



Peristomale huidafwijkingen

Ronald Houwing

18-04-2023

disclosure

- Geen belangenverstrengeling





Peristomale huidafwijkingen



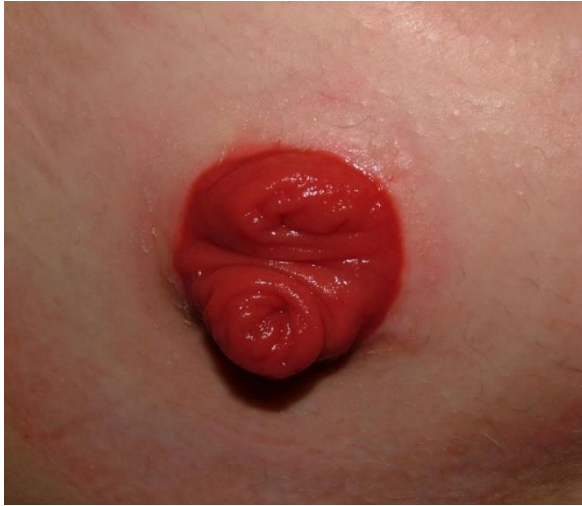

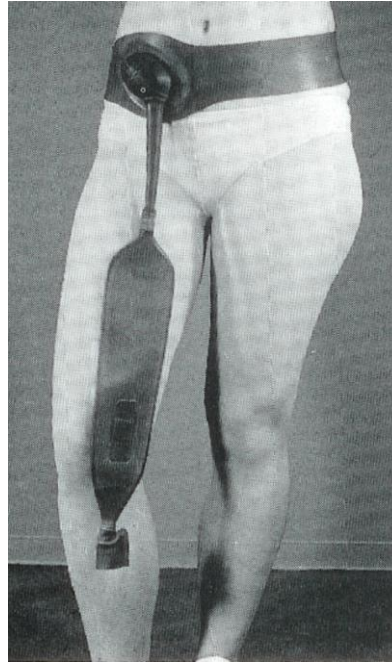

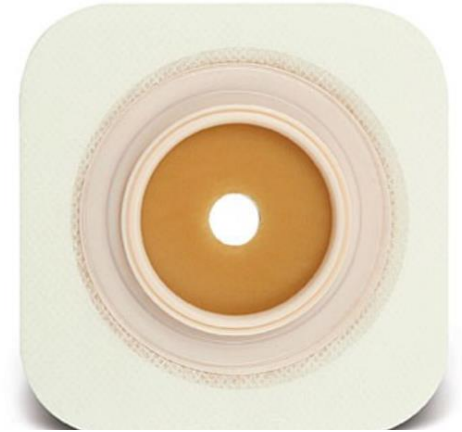

Peristomale afwijkingen

Slijmvlies/ overgang huid

- Hypergranulatie
 - Pseudoverrucosis
- PEH

Afwijking aan de huid

- Pyoderma gangrenosum
- Contactdermatitis
- infectie

Slijmvlies aandoening: Granulomen

- Hypergranulatie weefsel
- Vaak bij colostoma
- Kunnen hardnekkig bloeden



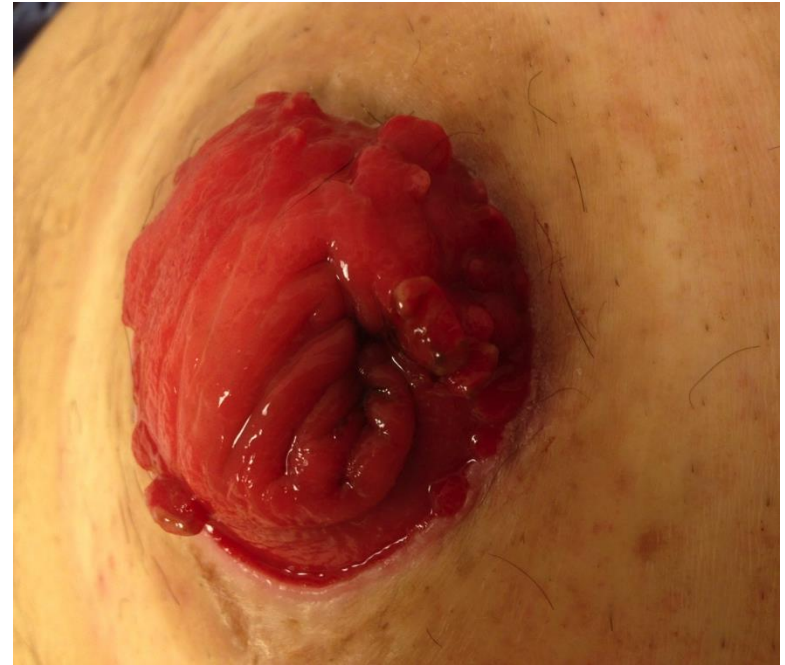

Granulomen



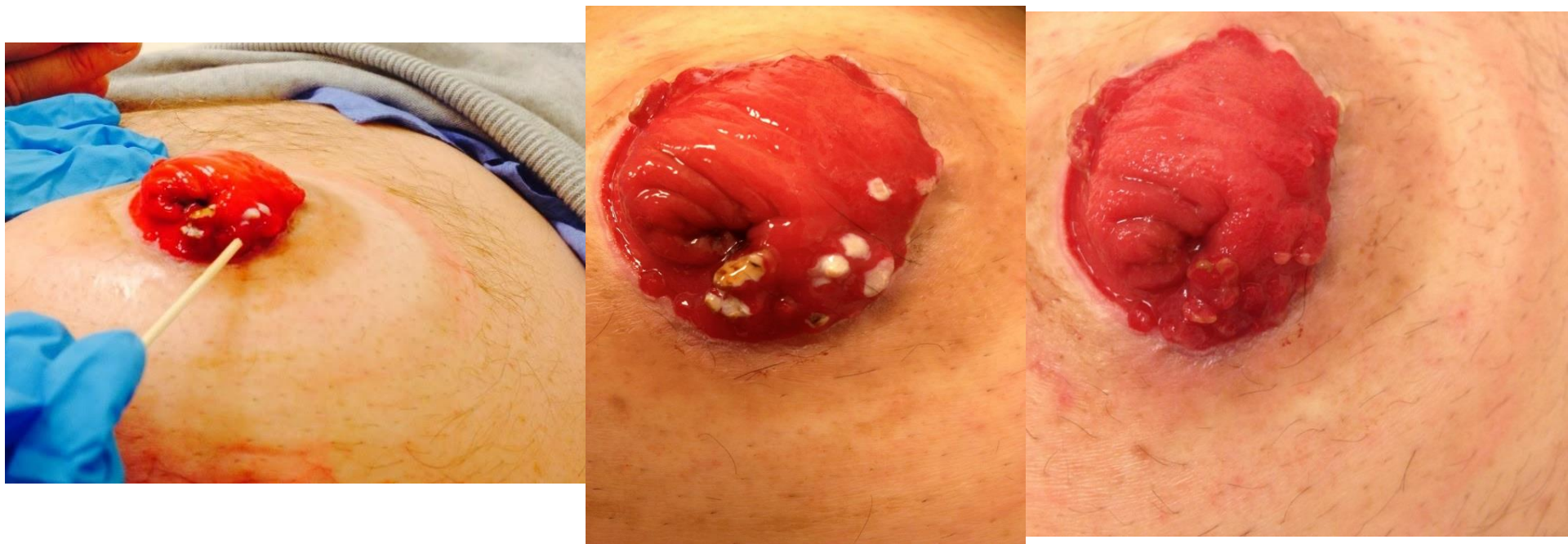

PEH: pseudo-epitheliale-hyperplasie

- Tgv irritatie
- Vaker bij ileostoma en urostoma



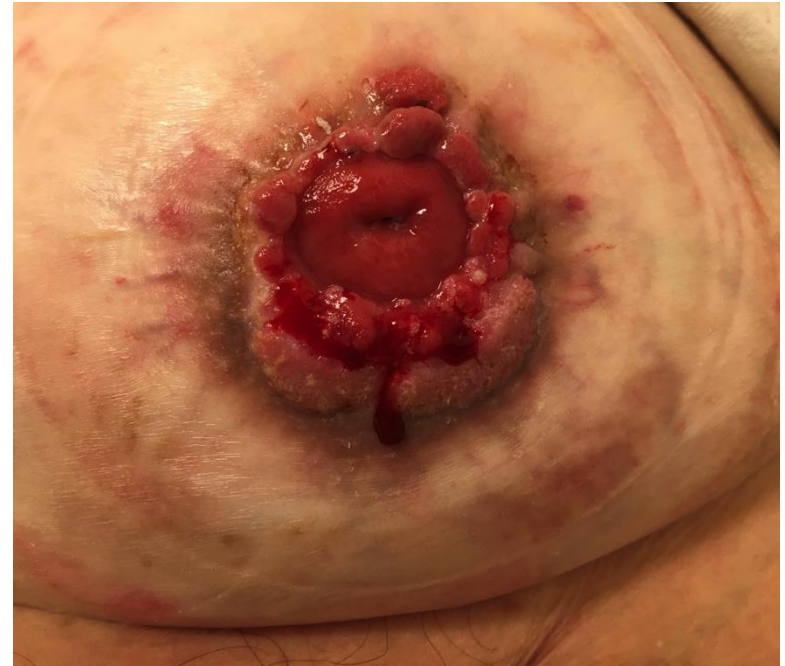

PEH: pseudo-epitheliale-hyperplasie

- Pseudoverrucose (Hyperkeratose)
- pseudoepitheliomatous hyperplasia (PEH),
- human papilloma virus-negative ileostomal chronic papillomatous dermatitis
- hyperplasia, and chronic papillomatous dermatitis



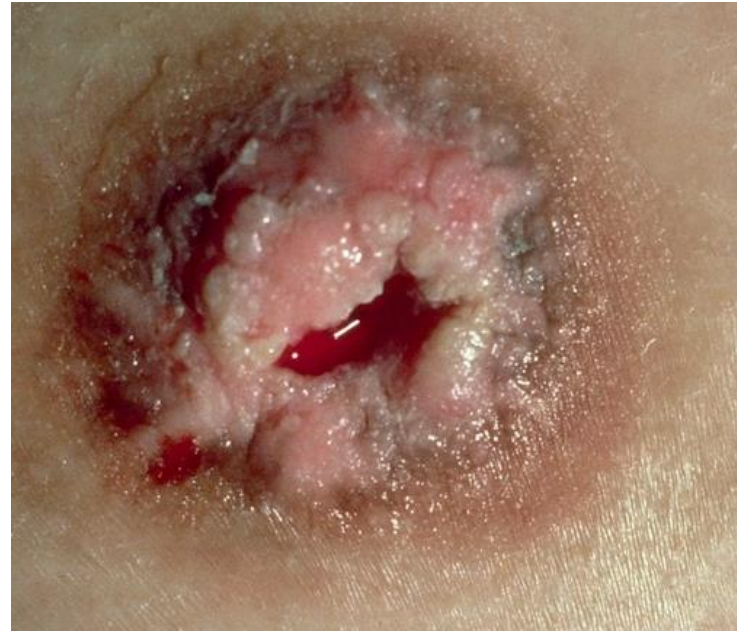

PEH: pseudo-epitheliale-hyperplasie

- Urine meer zuur maken
(vitamine C,
Cranberrysap)
- 2.5 % azijnzuur
oplossing of 50 %
huishoud azijn



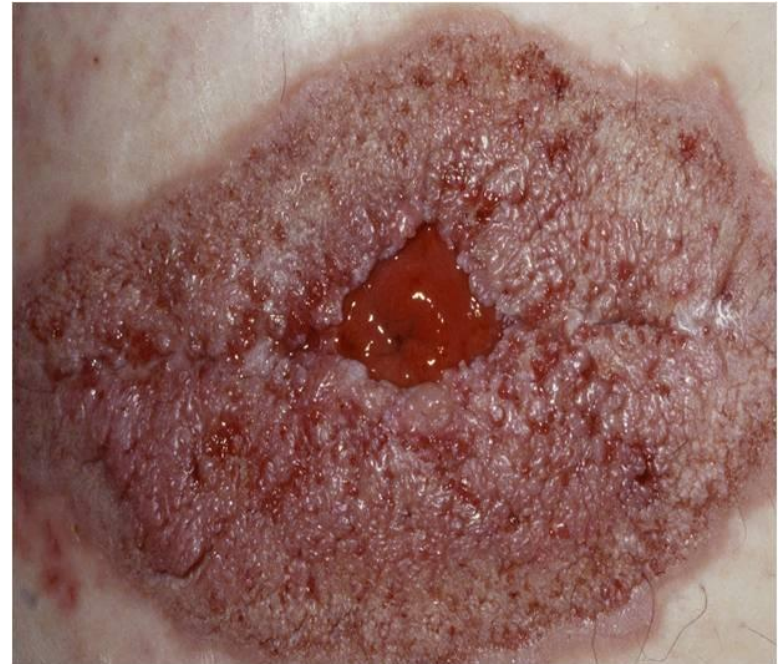

Peristomale afwijkingen

Slijmvlies/ overgang huid

- Hypergranulatie
- Pseudoverrucosis PEH

Afwijking aan de huid

- Irritatie urine of feaces
- Irritatie/allergie door stoma materiaal
- Infectie gist/bacterieel
- Een bestaande huidafwijking vergroten.

Irritatie door urine faeces

- Stoma retractie



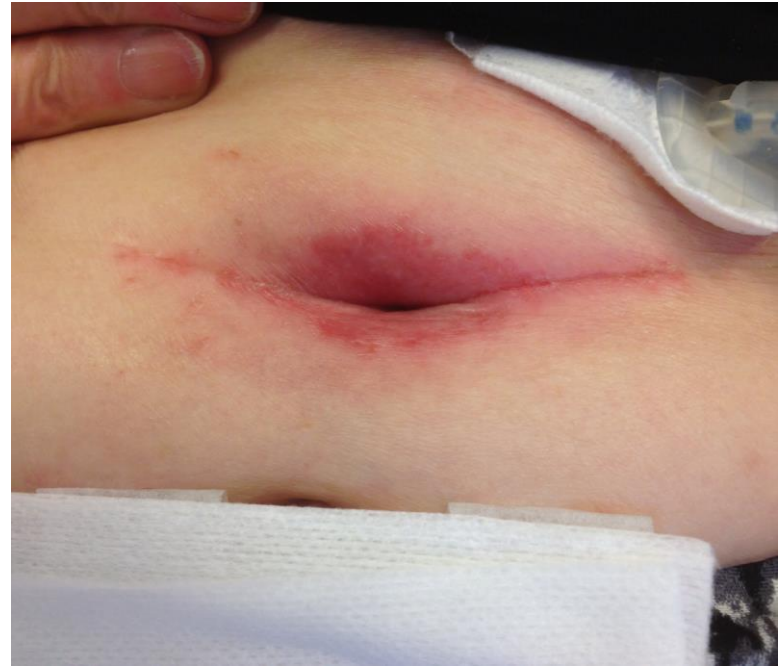

Irritatie door lekkage



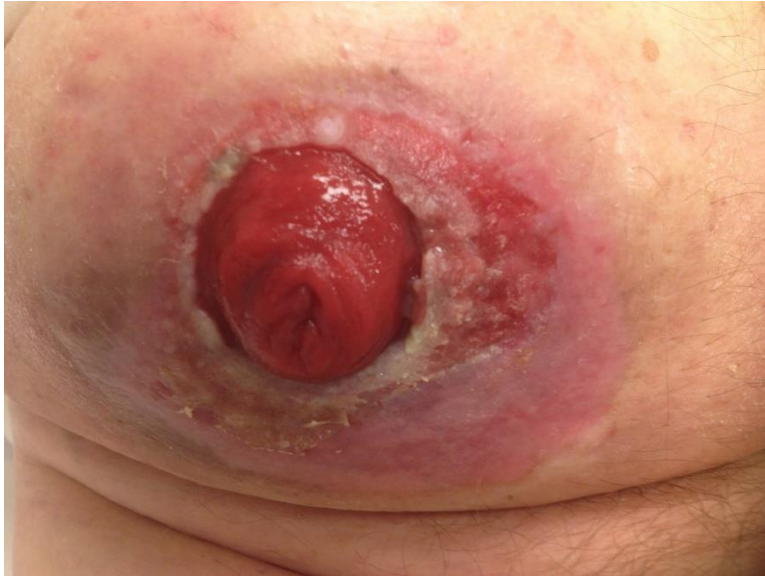

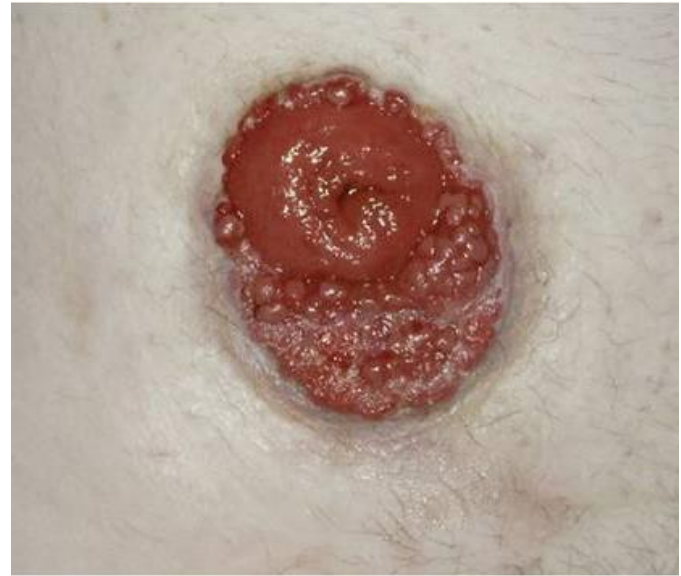

Irritatie door faeces



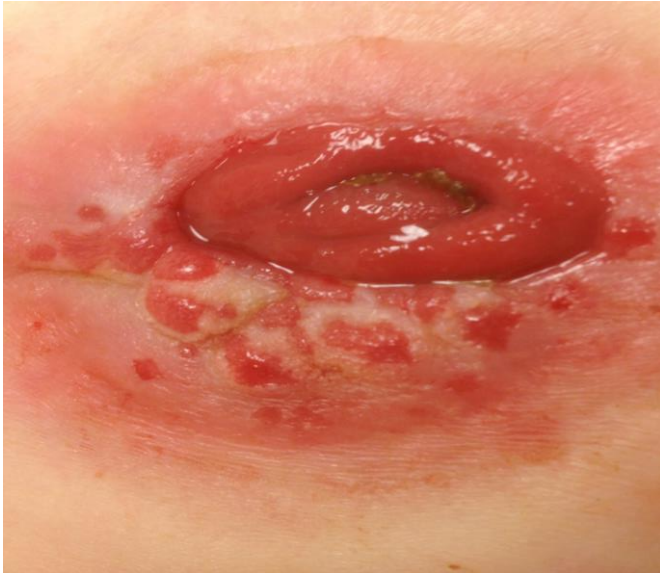

Erythema papulosum posterosivum (sypholiticum non-sypholitica) van Jacquet



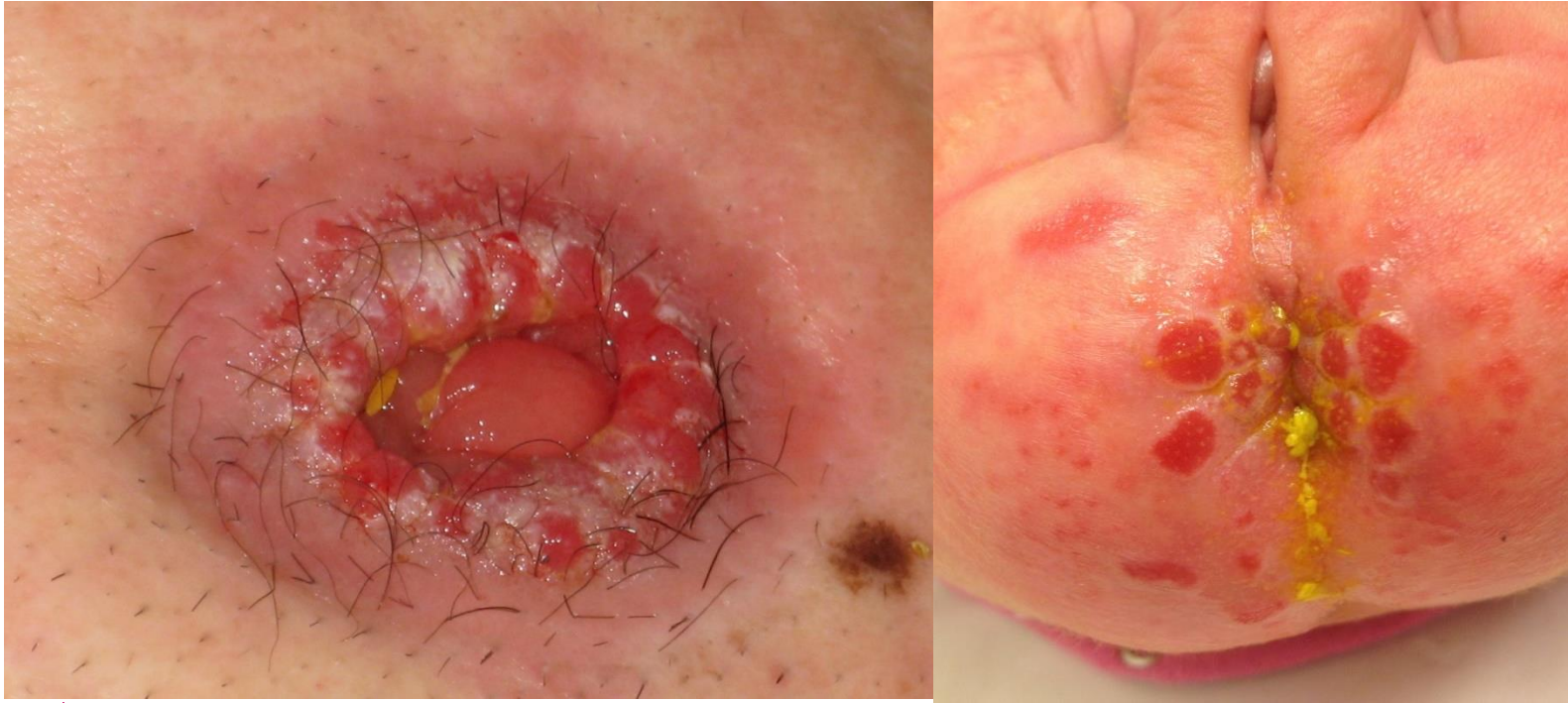

Contactdermatitis door stomamateriaal

- Allergische
Contactdermatitis



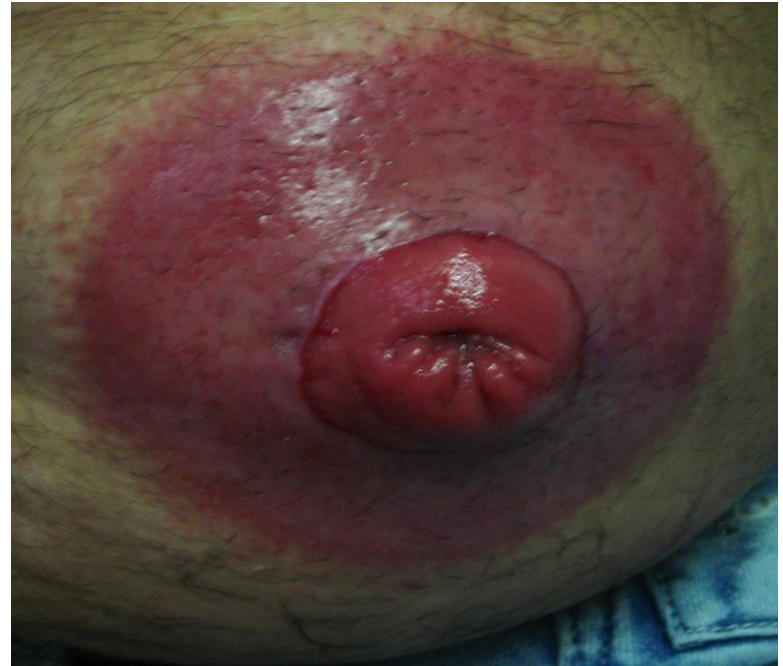

Contactdermatitis

- Irritatieve contactdermatitis
- 10-40% van de stoma patiënten



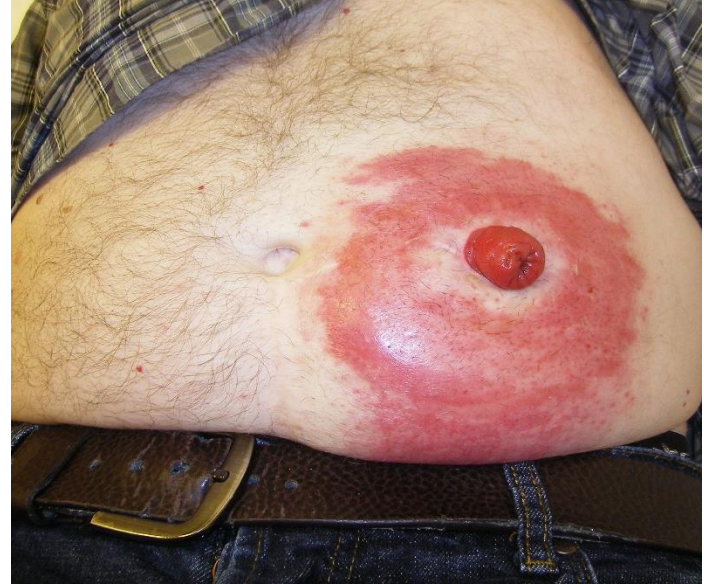

Contactdermatitis

- Komt door stripping-tractie aan de huid.
- Vaker bij gevoelige huid
- Barrièrefunctie huid aangetast
- Vaker bij herniatio



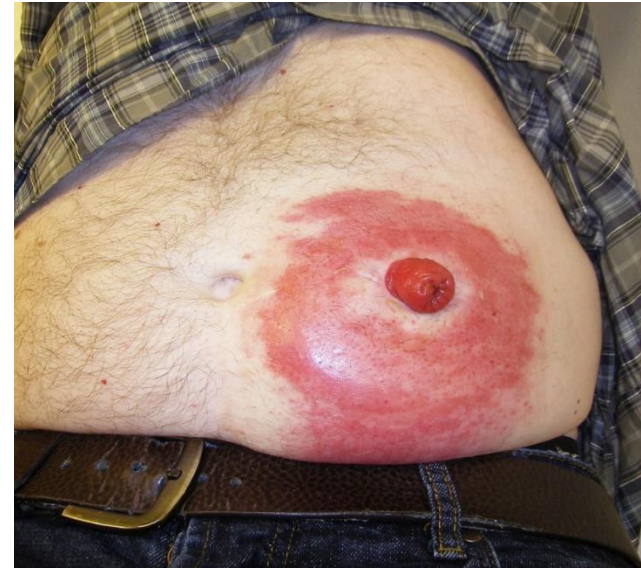

Contactdermatitis



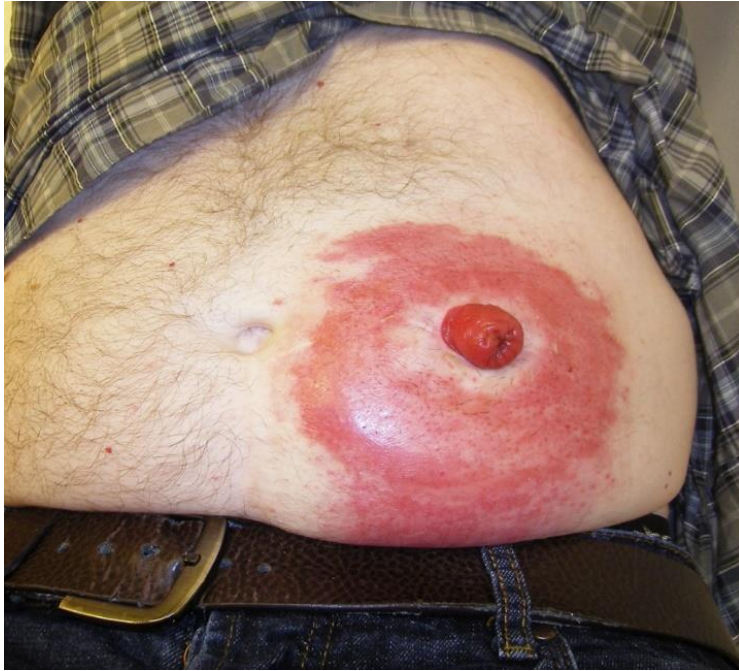

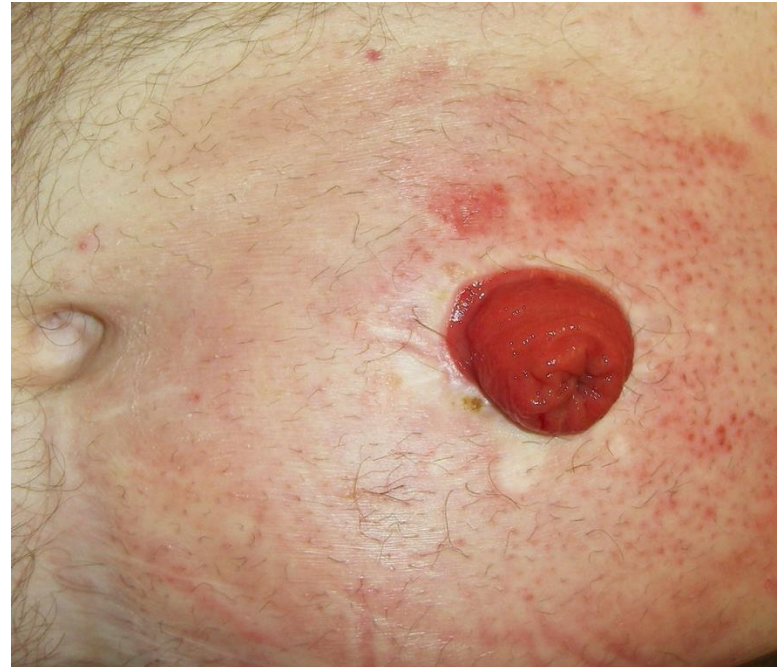

Contactdermatitis



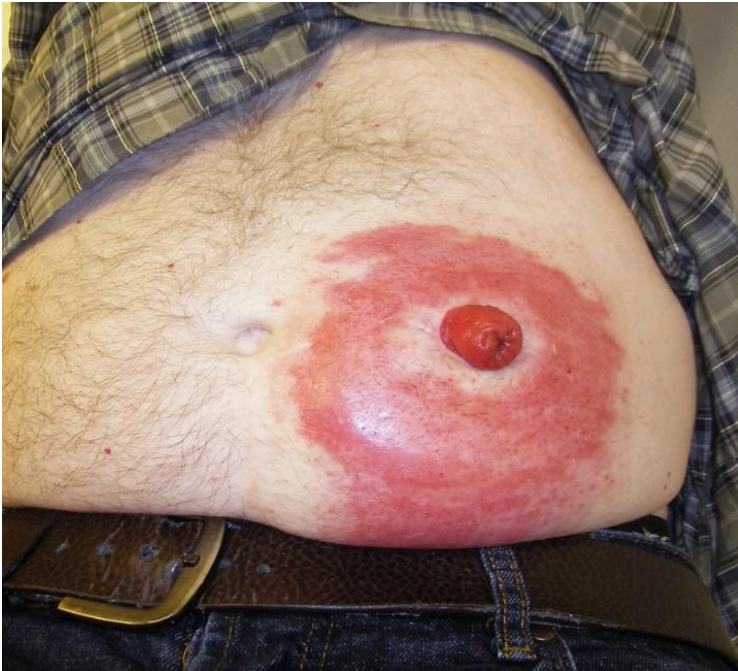

Corticosteroid neusspray



Contact dermatitis



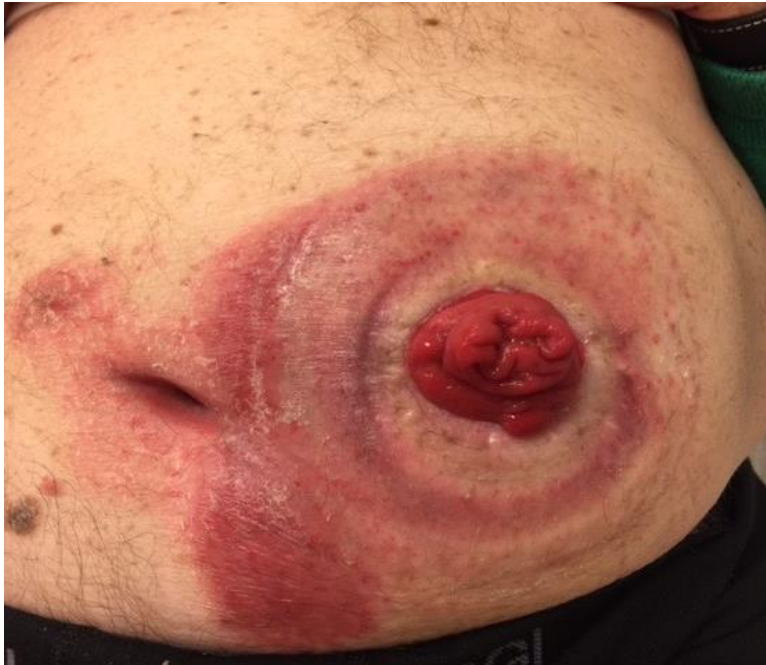

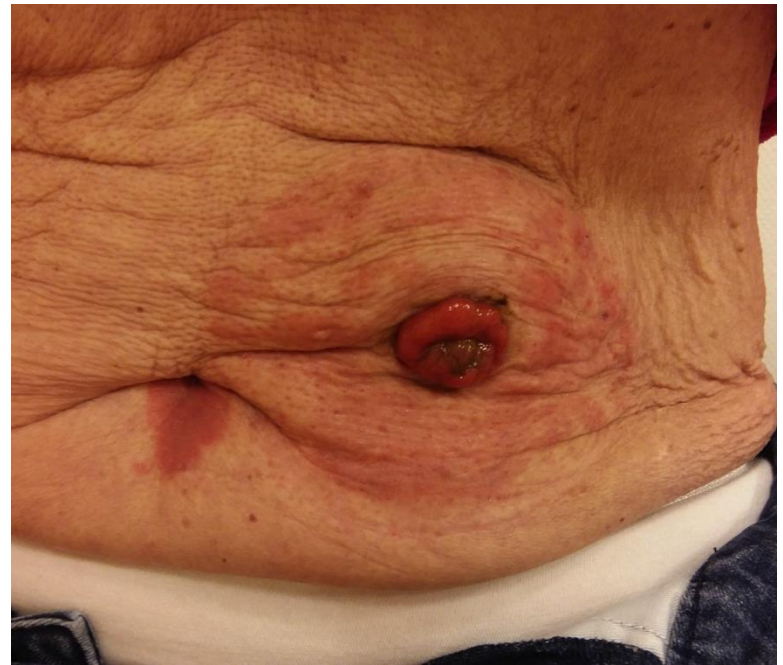

Contactdermatitis



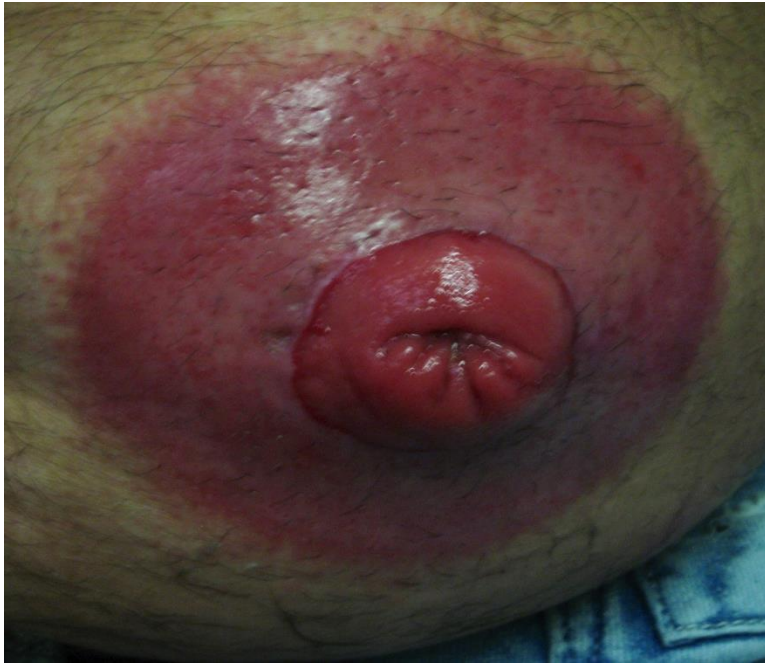

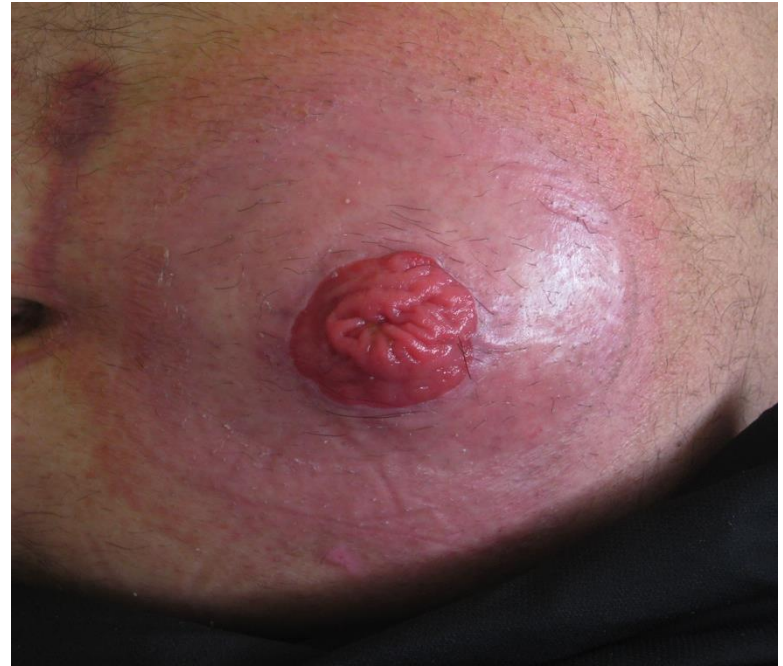

Contactdermatitis infectie?



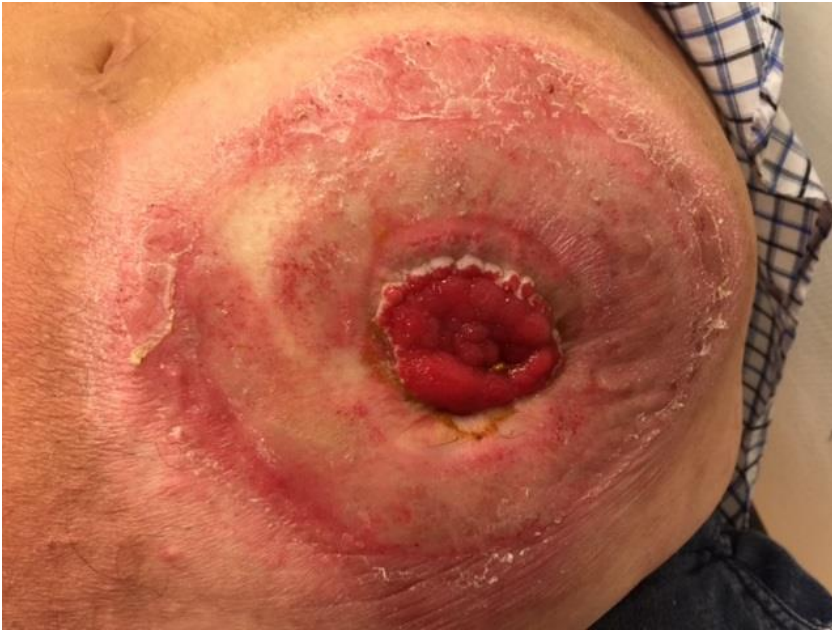

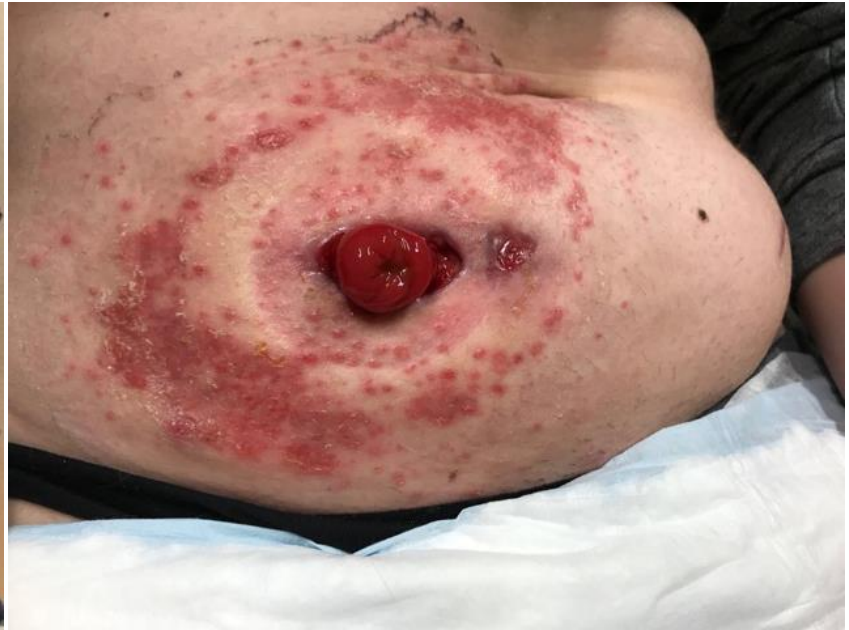

Contactdermatitis infectie?

- Contactdermatitis
- Candidia, gistinfectie



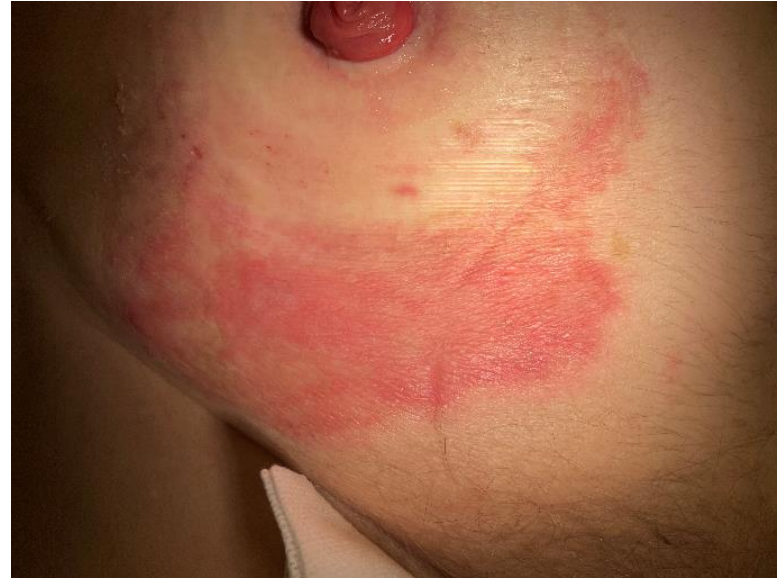

folliculitis

- Bacteriele infectie



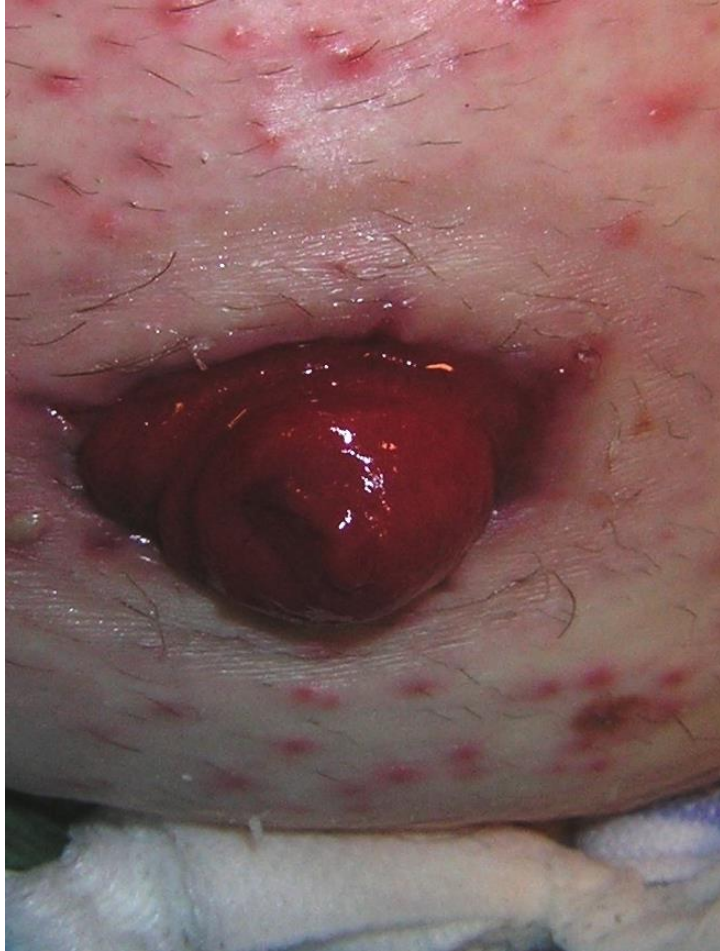

Herpes infectie



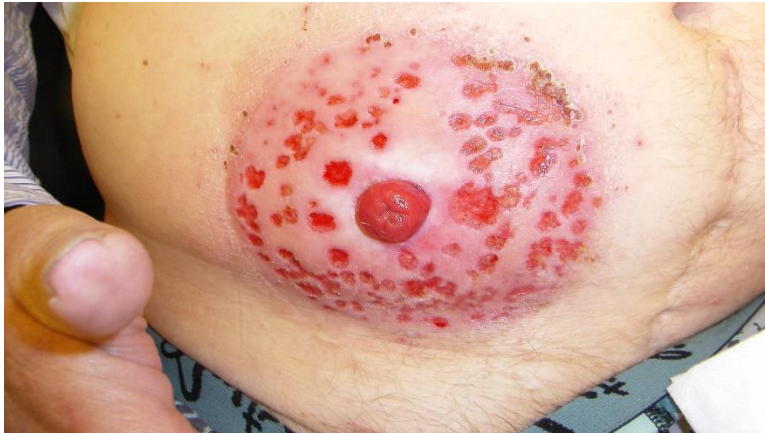

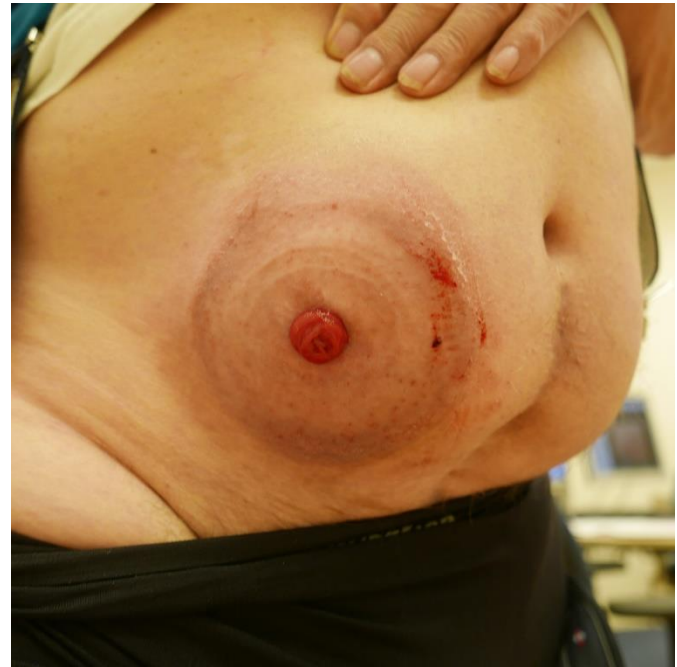

Peristomale Ulcera



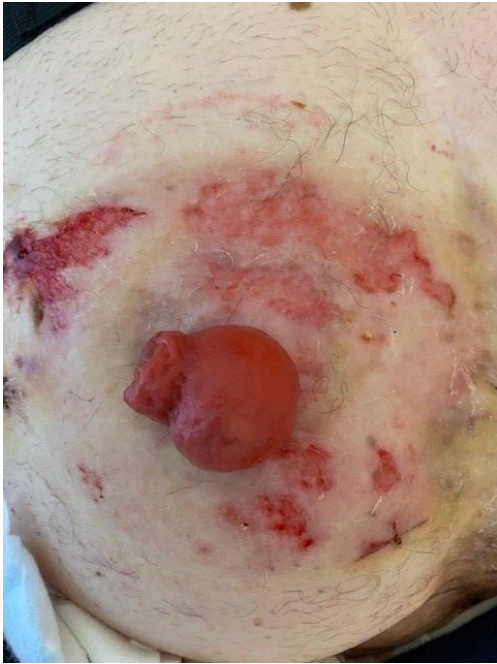

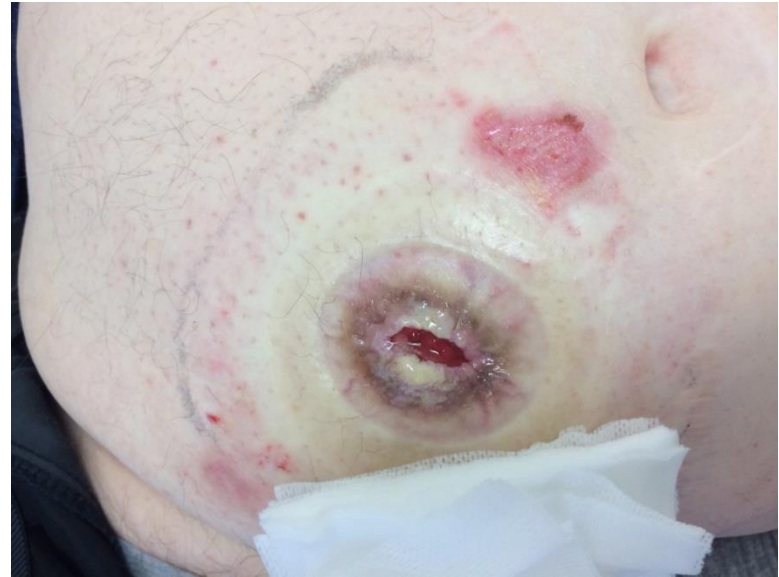

Peristomale ulceraties

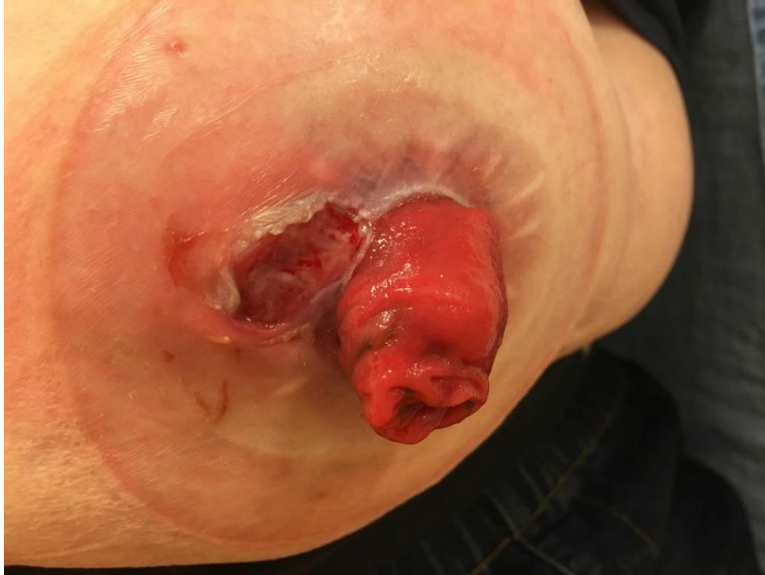

- Microtrauma
- Contact dermatitis door irritatie
- Drukulcera
- Ischemie
- Hechting granuloom
- Maligniteit
- Pyoderma gangrenosum

Peristomale ulcera



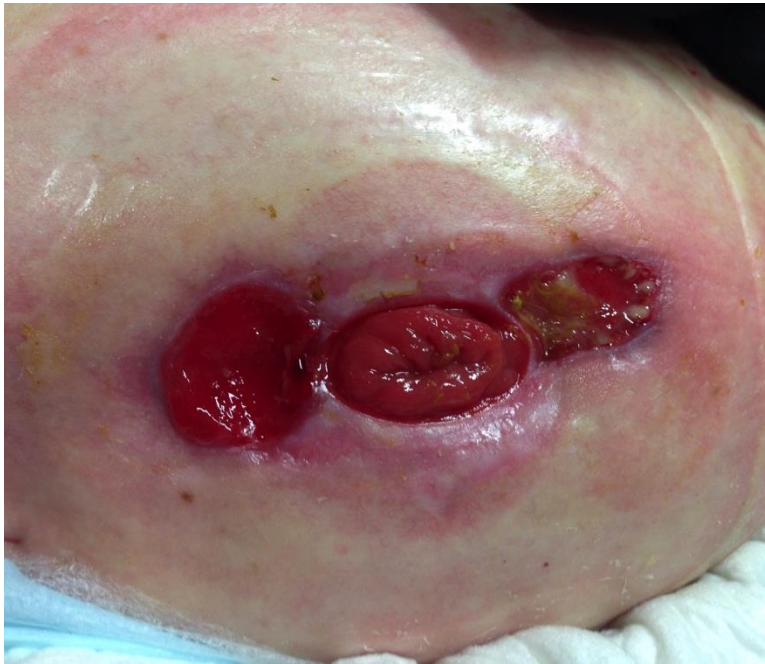

Peristoma ulcer







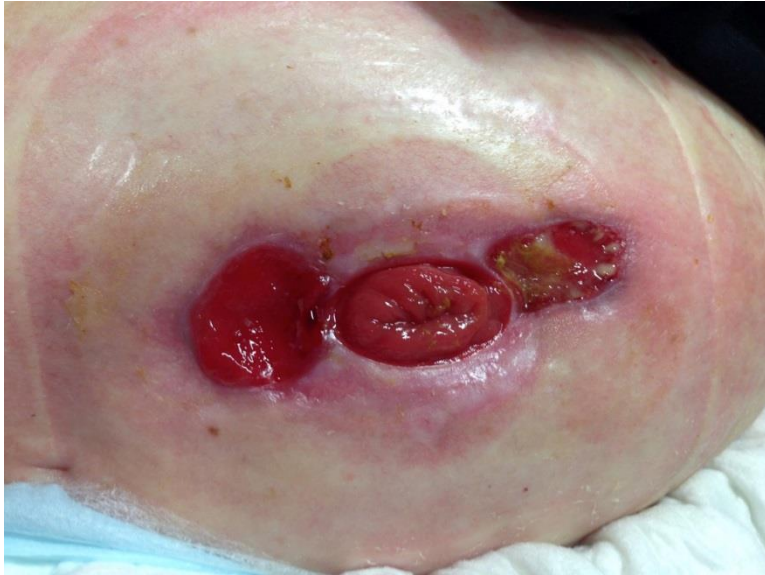

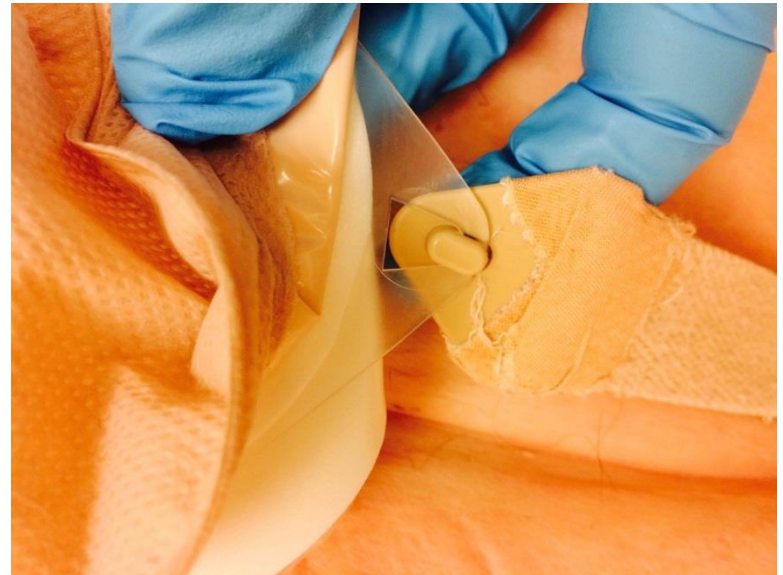

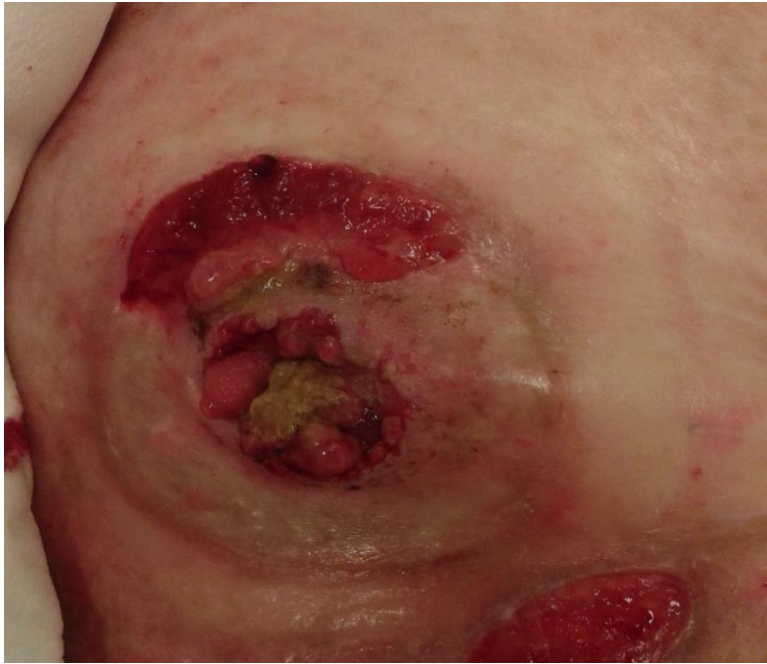

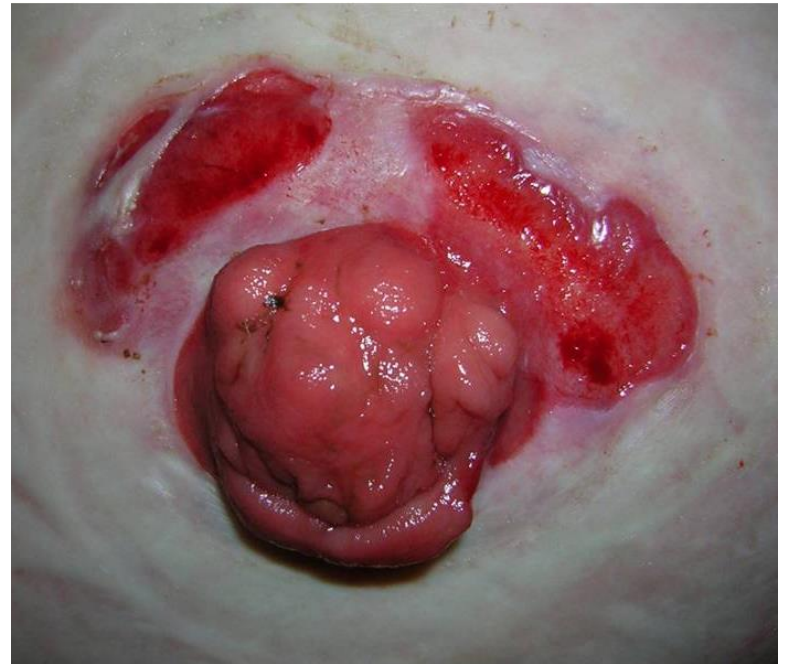

Journal of the American Academy of Dermatology

Volume 78, Issue 6, June 2018, Pages 1195-1204.e1



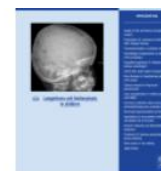

Review

Diagnosis and management of peristomal pyoderma gangrenosum: A systematic review

Ladan Afifi MS ^a, Isabelle M. Sanchez MPH ^a, Matthew M. Wallace MD ^b, Sara F. Braswell MD ^b, Alex G. Ortega-Loayza MD ^c, Kanade Shinkai MD, PhD ^a  

    **Show more**

Peristomale Pyoderma Gangrenosum

Lokale therapie

- corticosteroïd lokaal
- tacrolimus

Systemische therapie

- prednisolon
- cyclosporine
- dapson
- Infliximab
- Adalimumab
- Metronidazol
- Immuunglobuline iv

maligniteit

- Op mucocutaneous junction
- Adenocarcinoom

