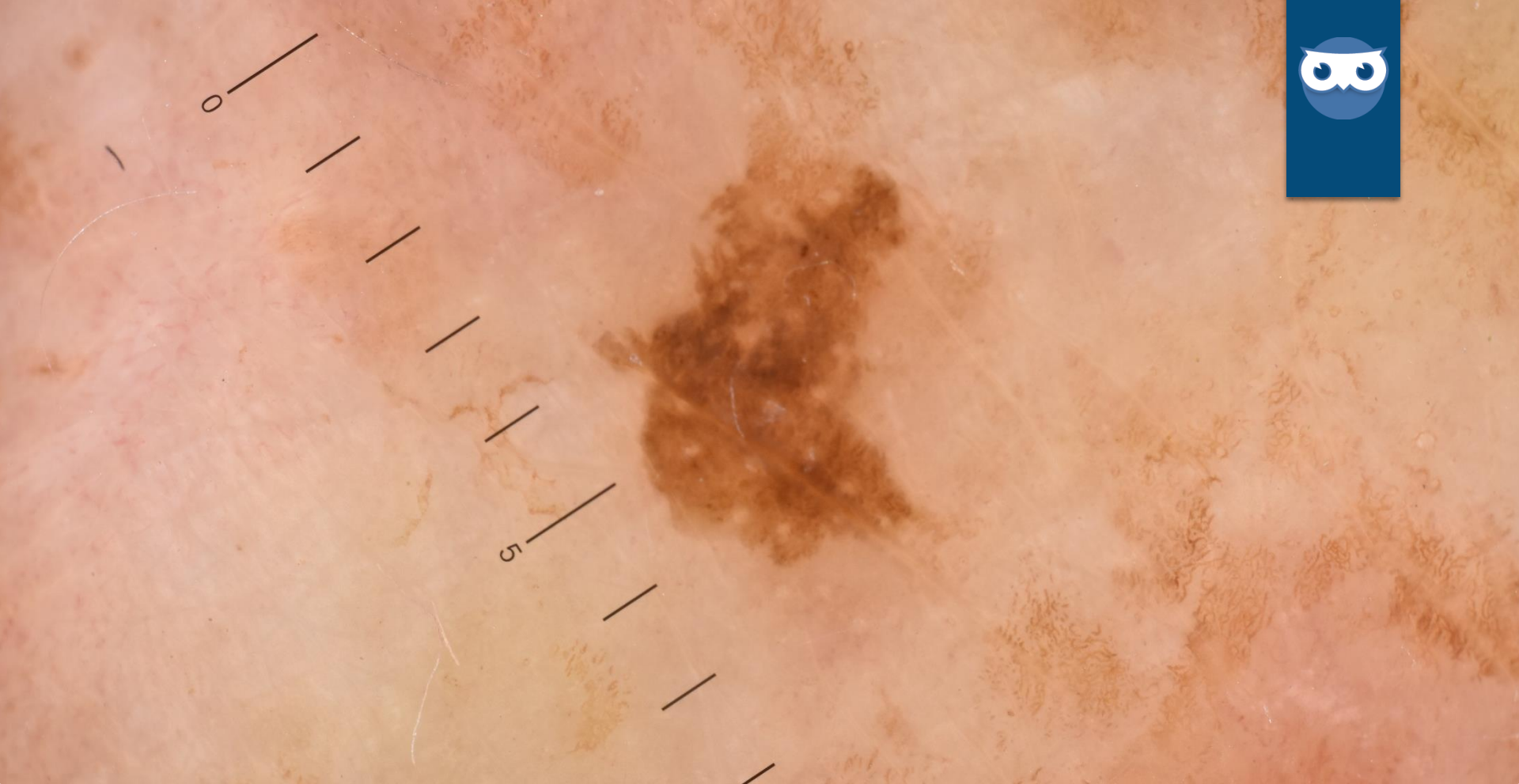
Een kijkje in de huid



Maartje Spit, april 2023





Disclosure belangen sprekers

(potentiële) belangenverstrengeling	Geen / Zie hieronder
Voor bijeenkomst mogelijk relevante relaties met bedrijven	
• Sponsoring of onderzoeksgeld • Honorarium of andere (financiële) vergoeding • Aandeelhouder • Andere relatie, namelijk ...	• Oprichter Dermatoscopie Platform



Inhoud

- Huidkanker epidemie
- Dermatoscopie
- Quiz en casuïstiek

Je maakt kennis met de waarde van dermatoscopie



Huidkankerepidemie

- ✓ 82.800 nieuwe gevallen per jaar
- ✓ Life-time risk 1 op 4 NL
- ✓ 1973 : 4000 BCC p/j
- ✓ Anno 2021 60.000 BCC p/j



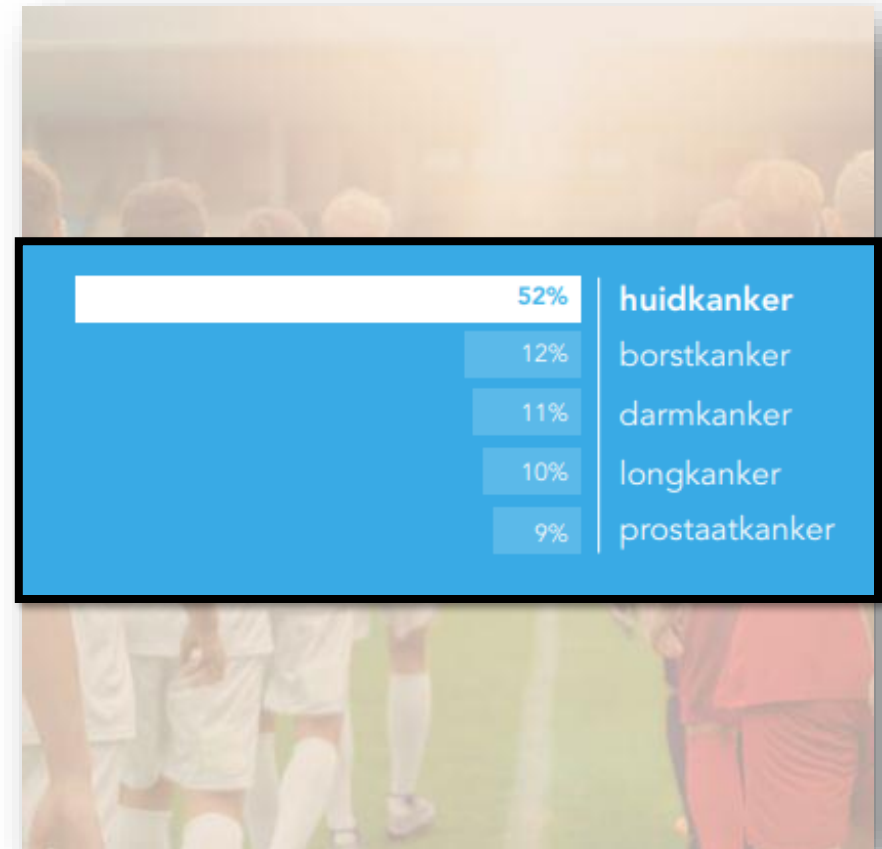

Naevus



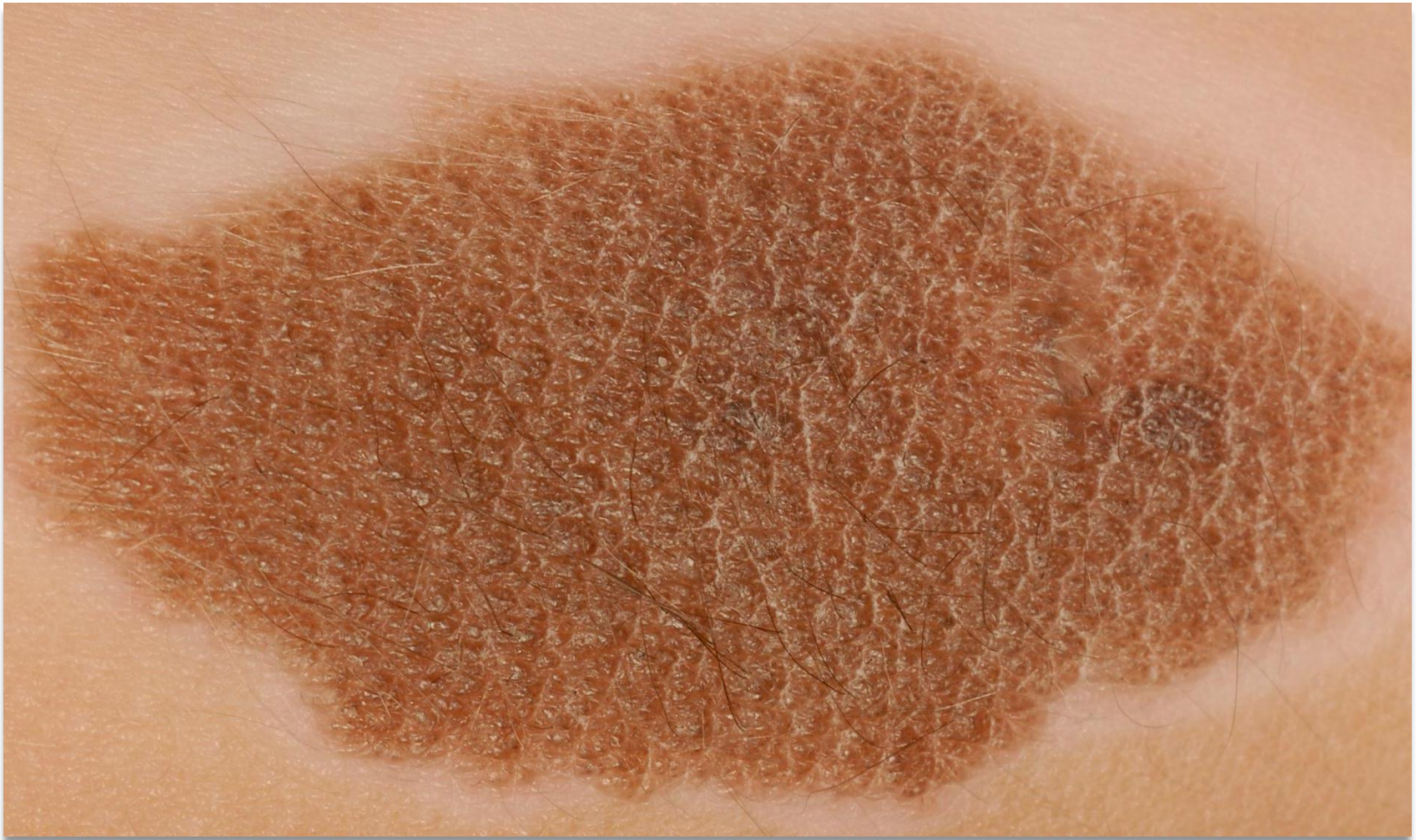

Melanoom



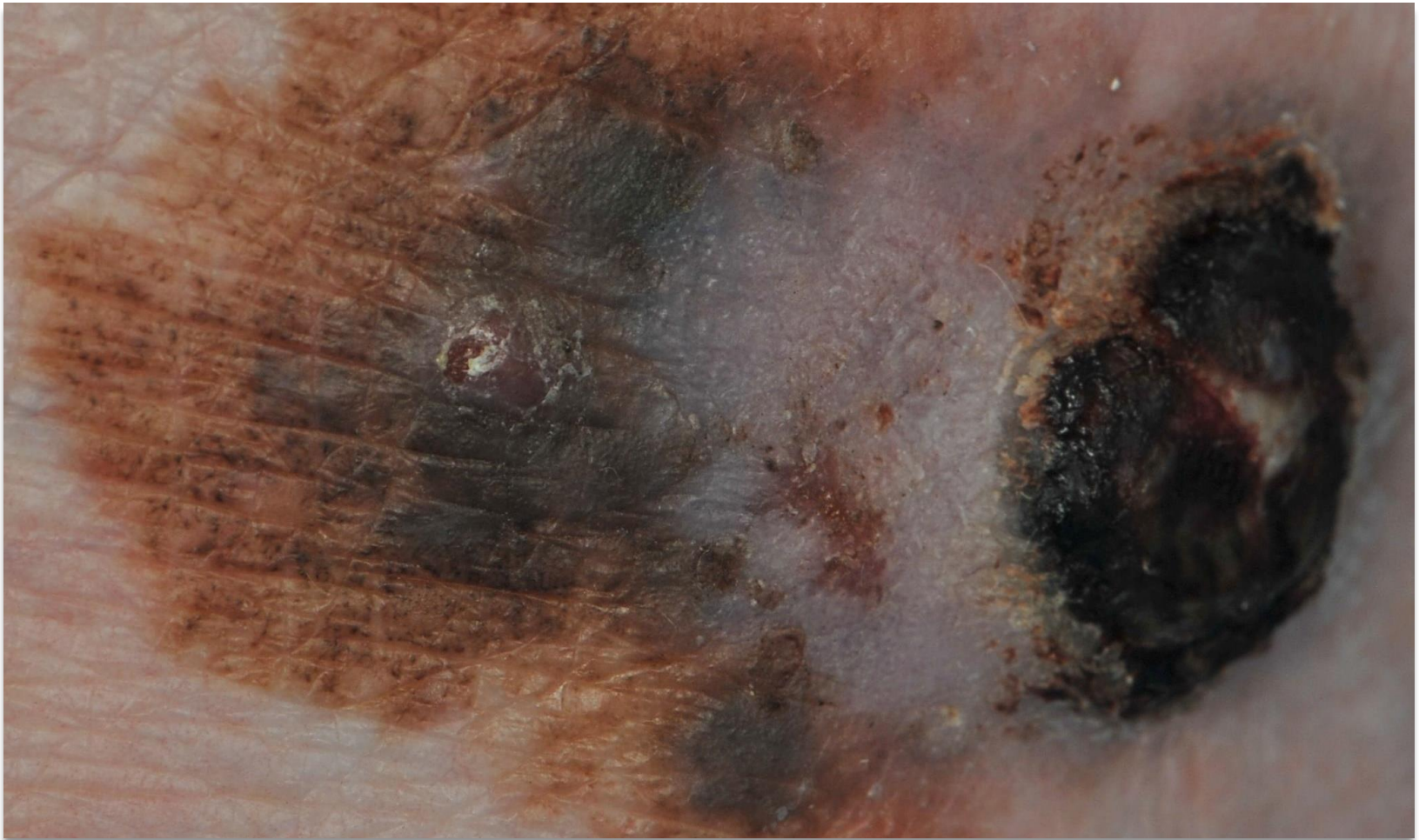

Ugly duckling

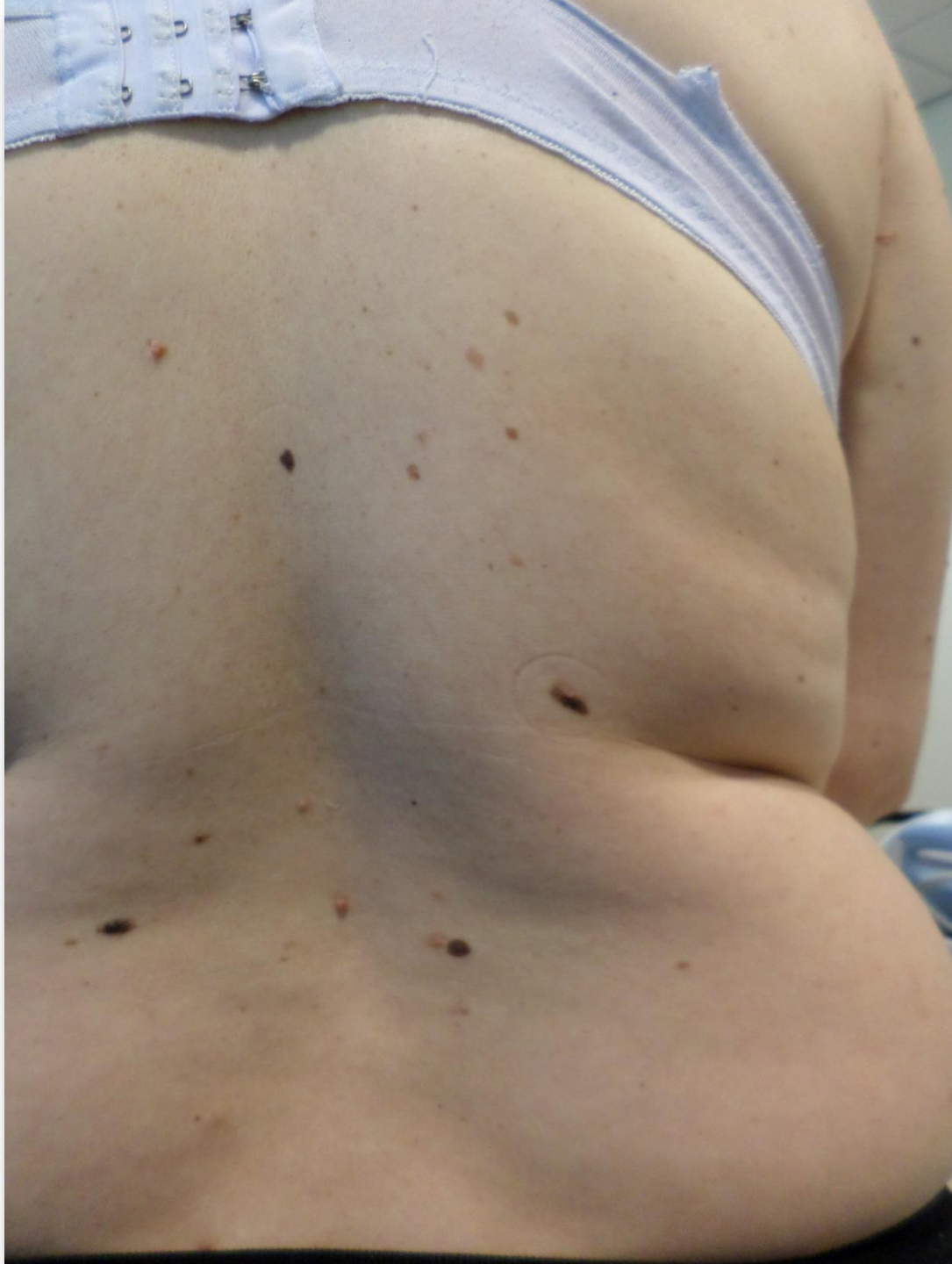

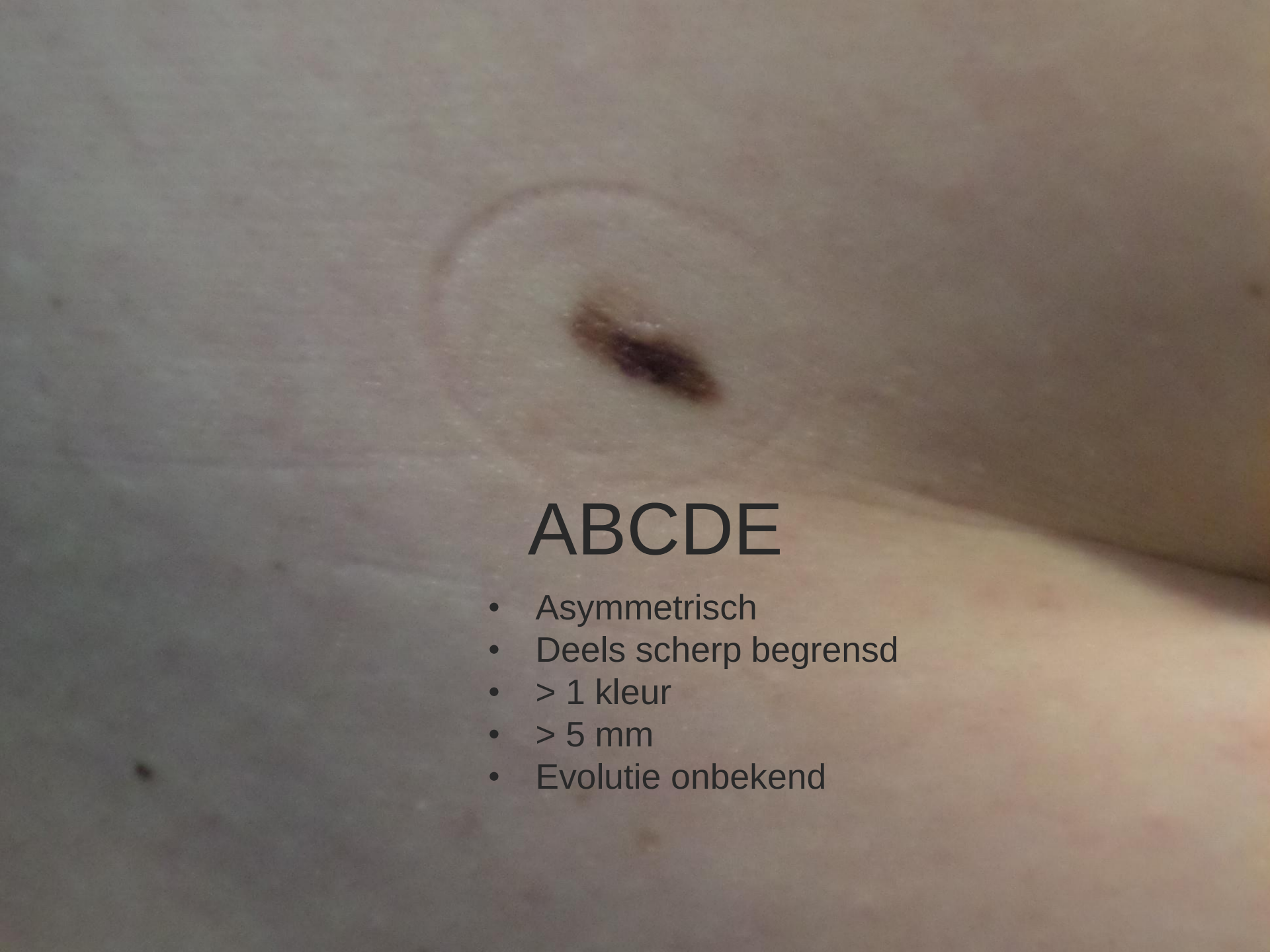

ABCDE

- Asymmetrisch
- Deels scherp begrensd
- > 1 kleur
- > 5 mm
- Evolutie onbekend



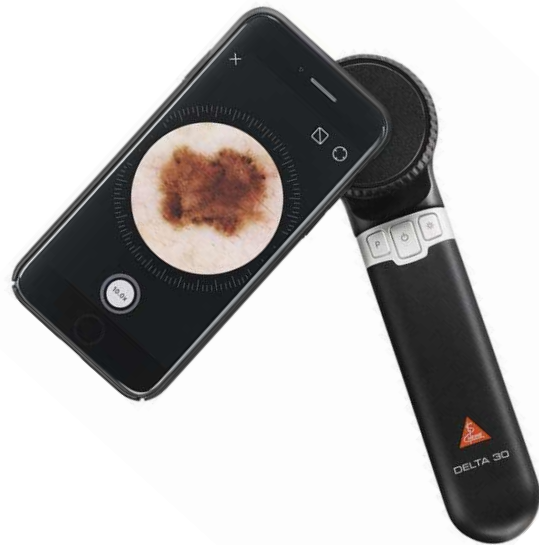

Dermatoscopie

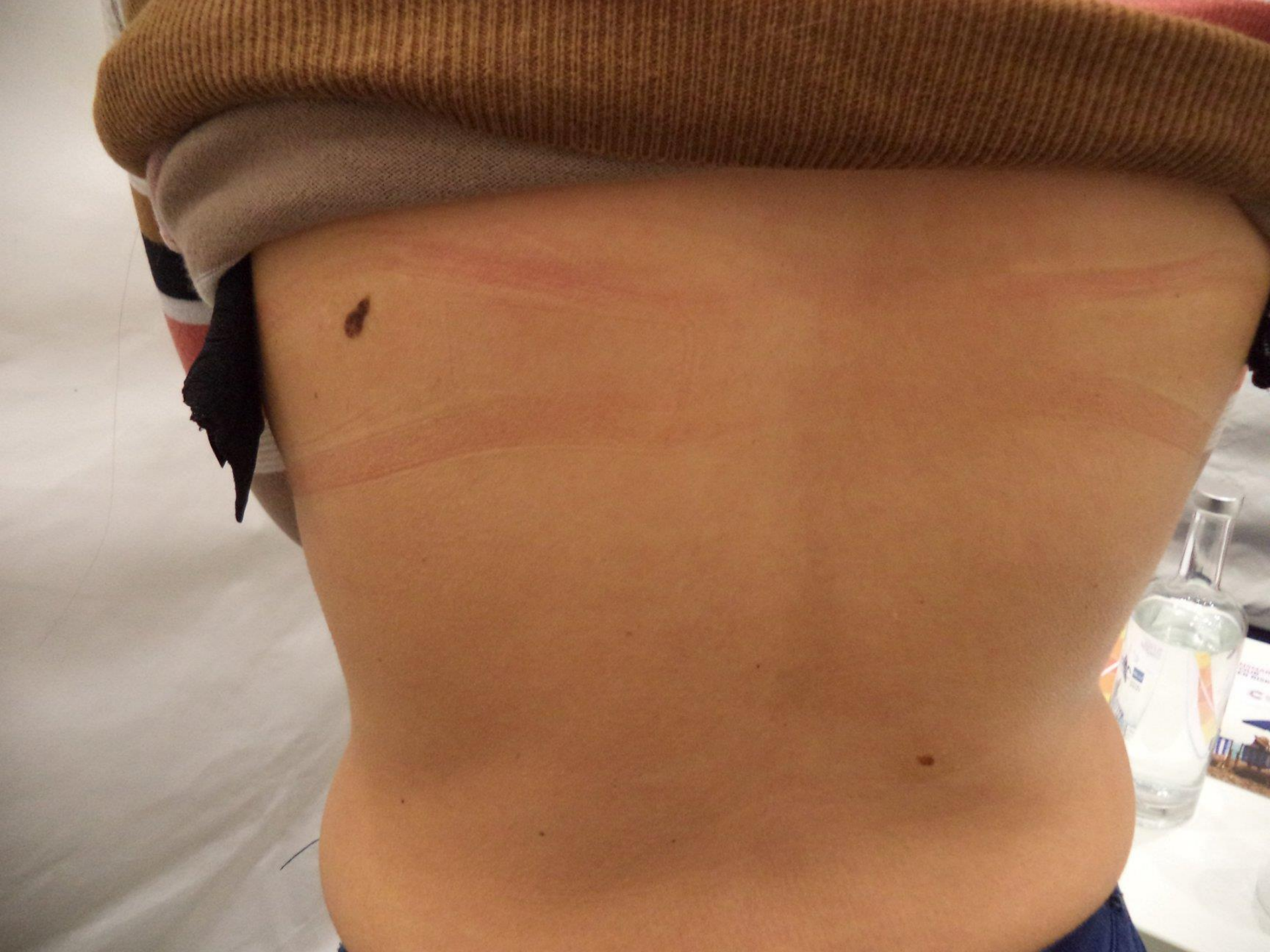

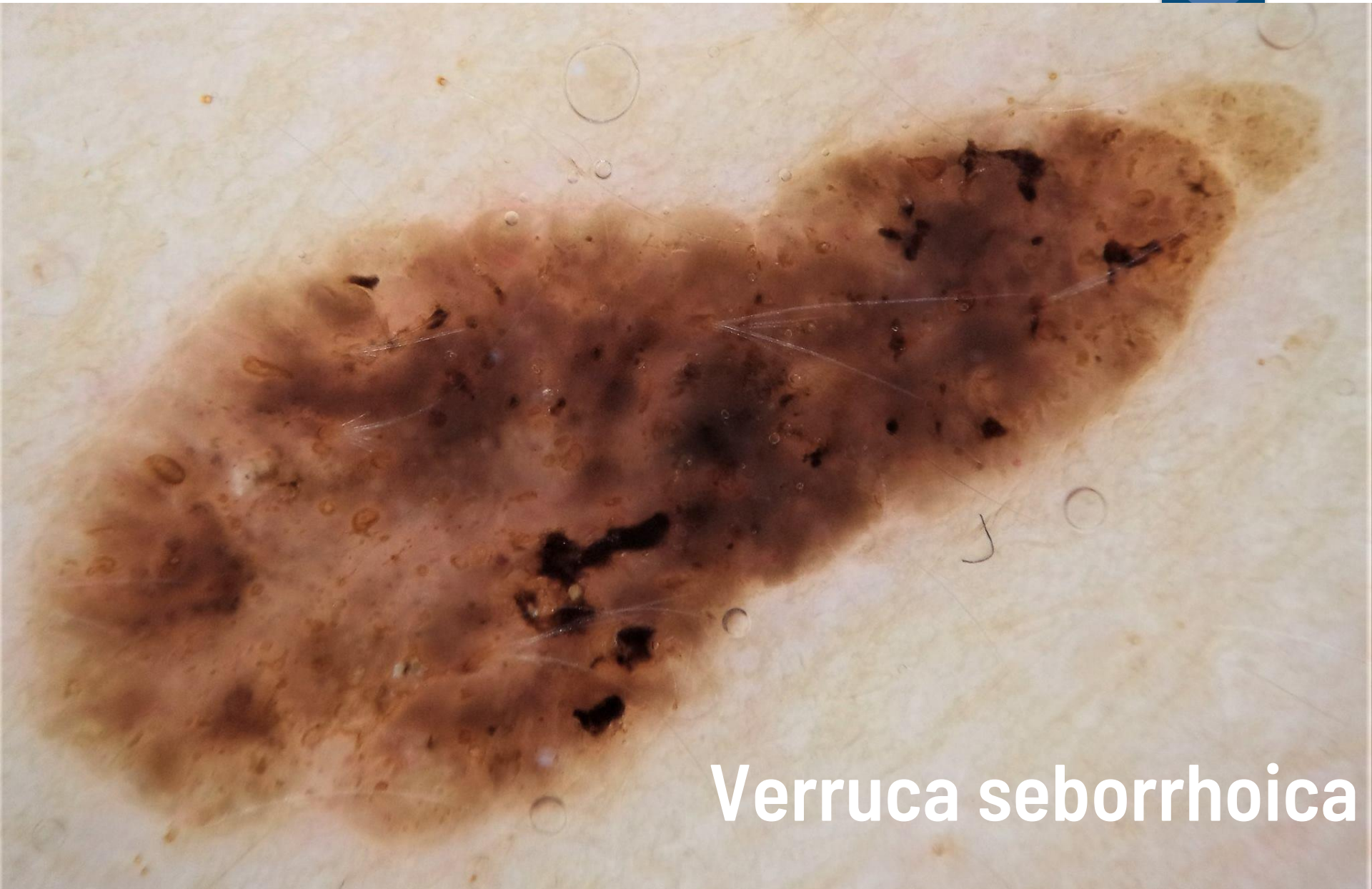

Verruca seborrhoica



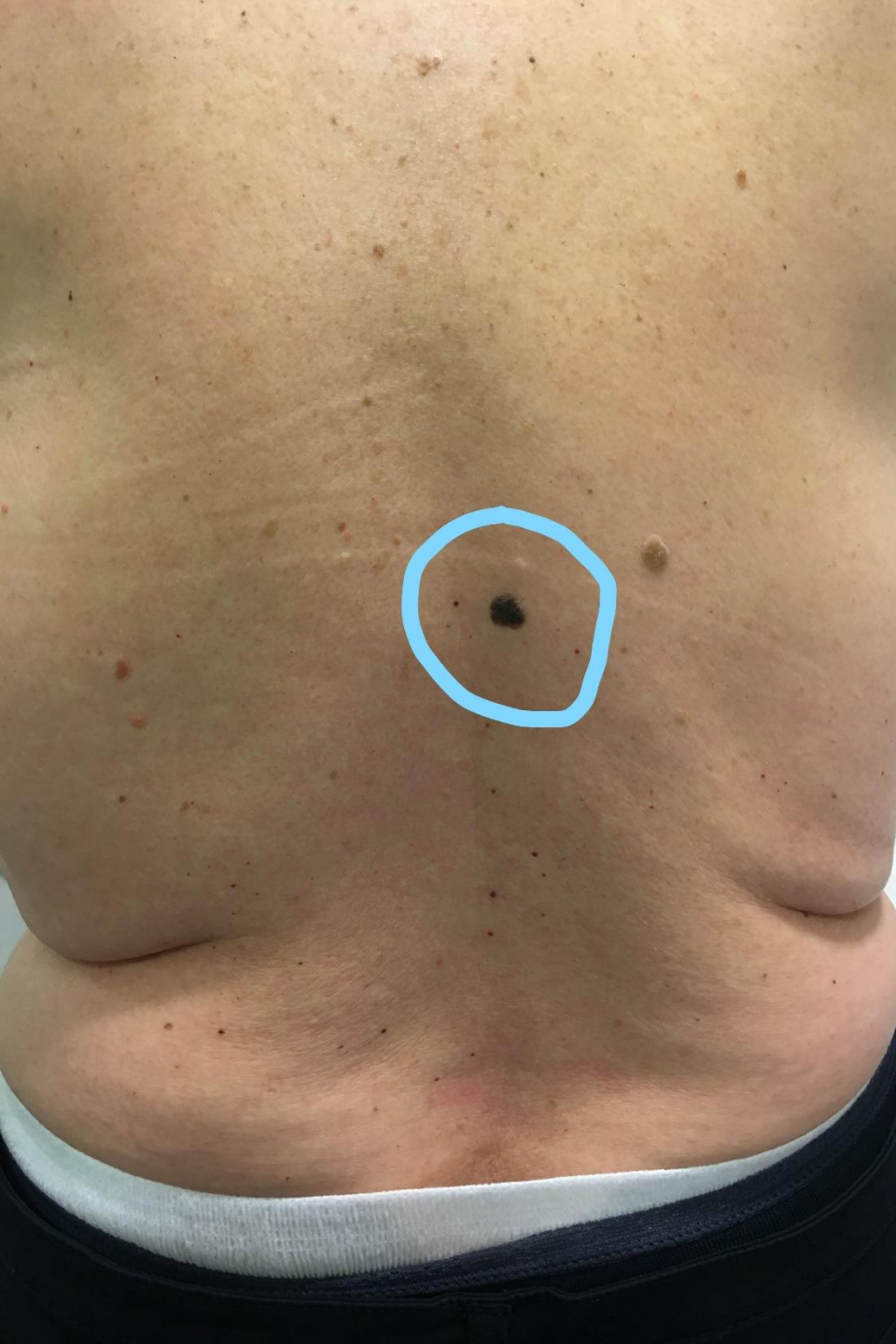

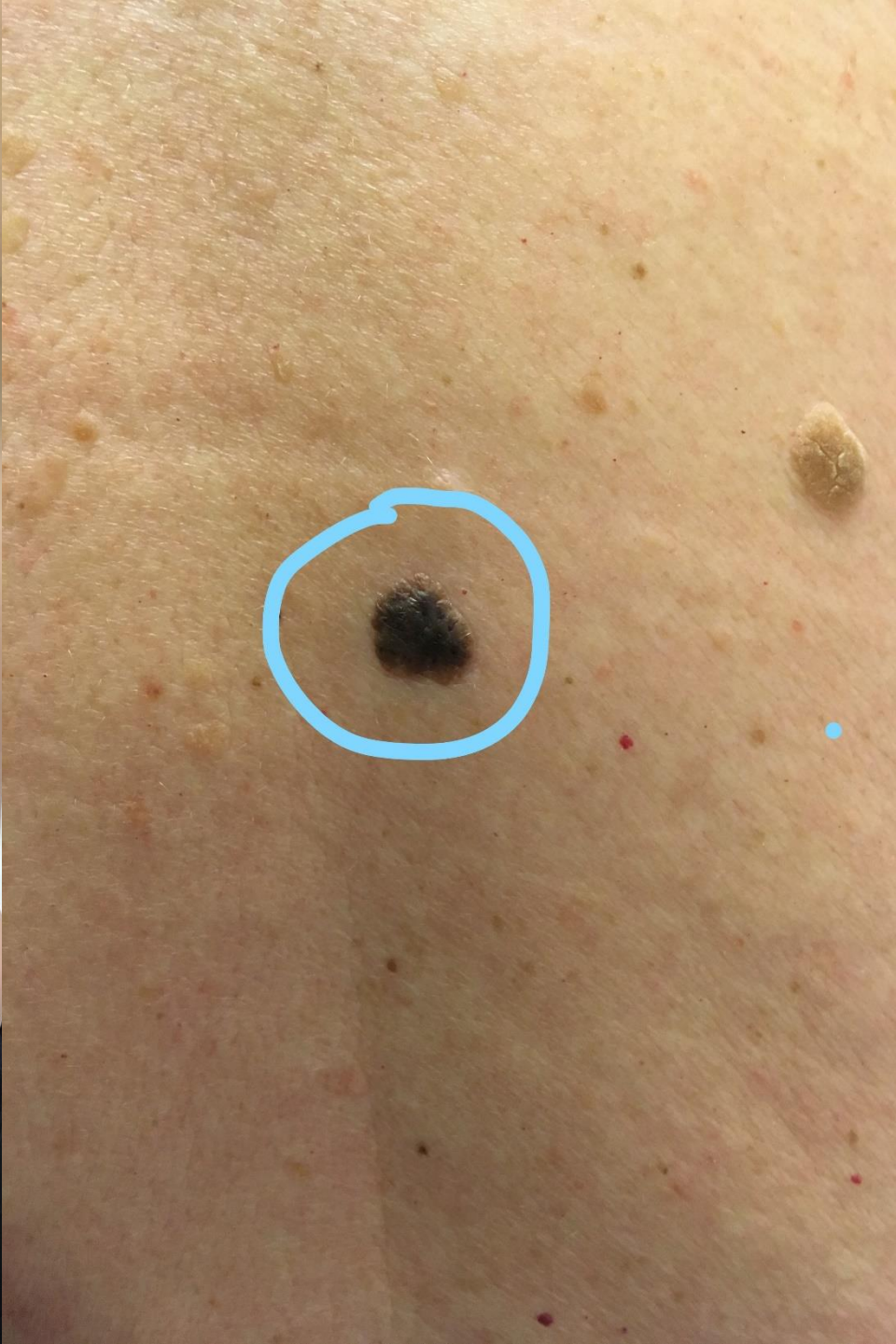

**Verruca
seborrhoica**



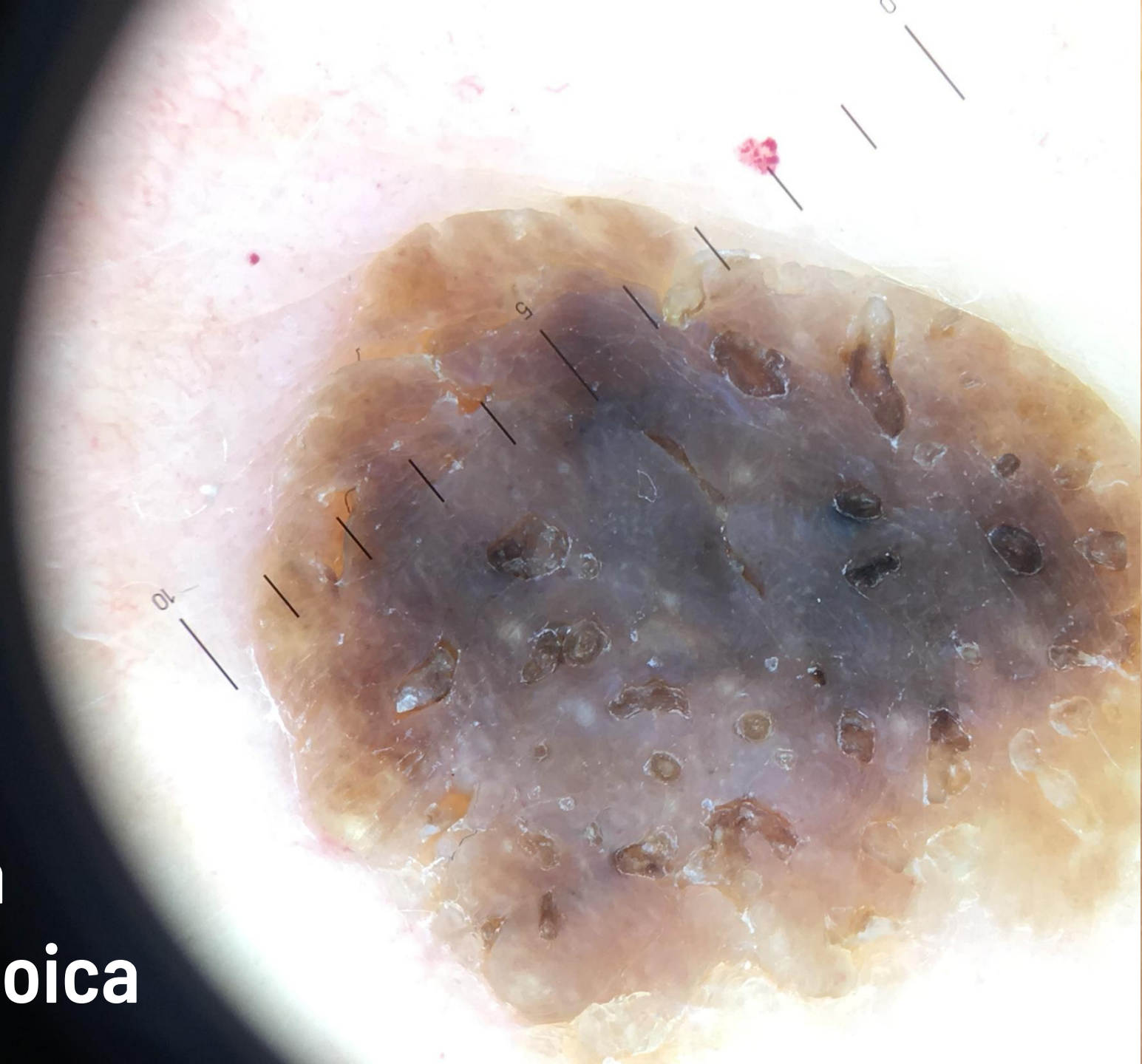

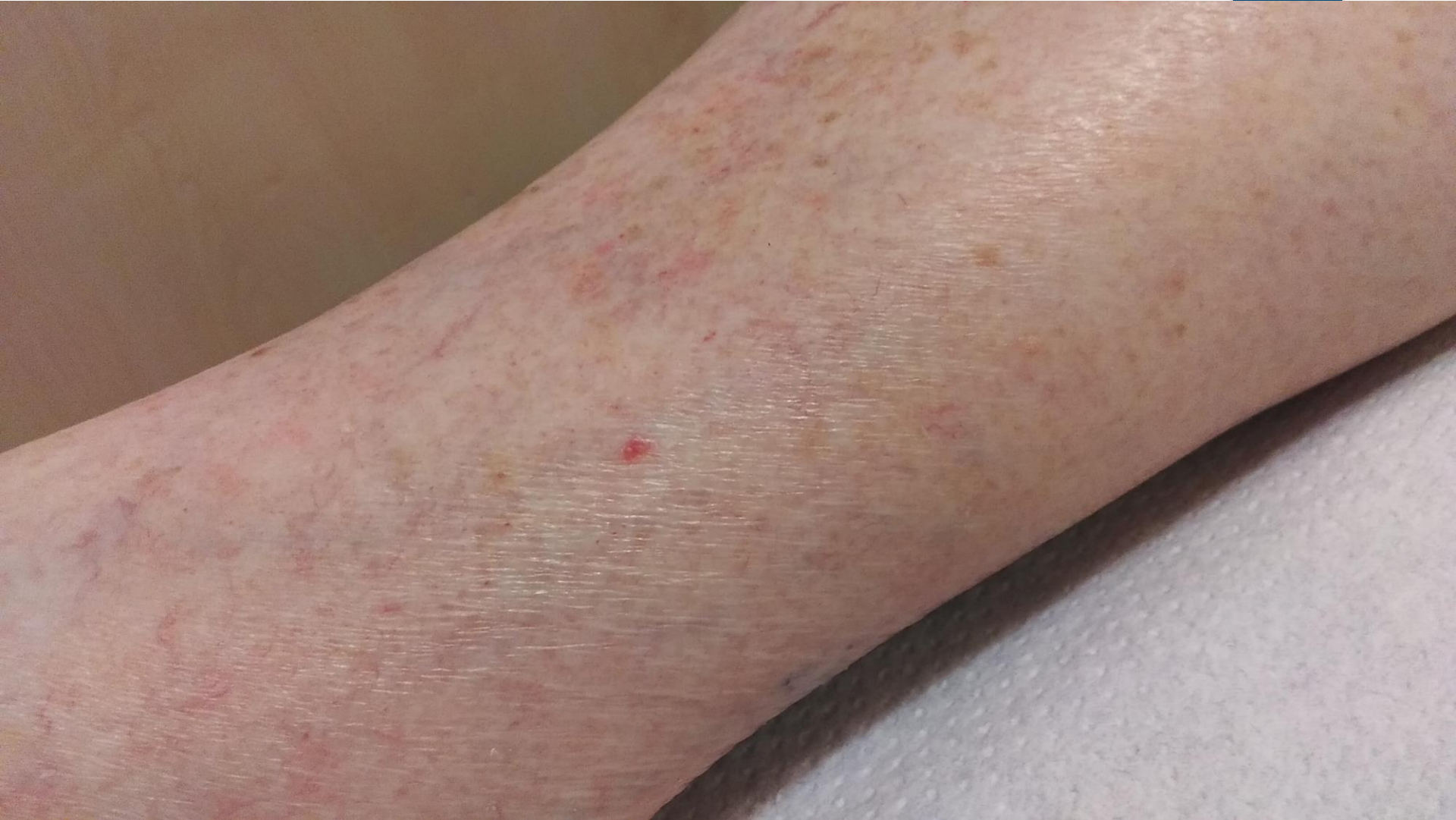

1

2

Dermoscopisch - met afstandsring
12/06/2020 10:51



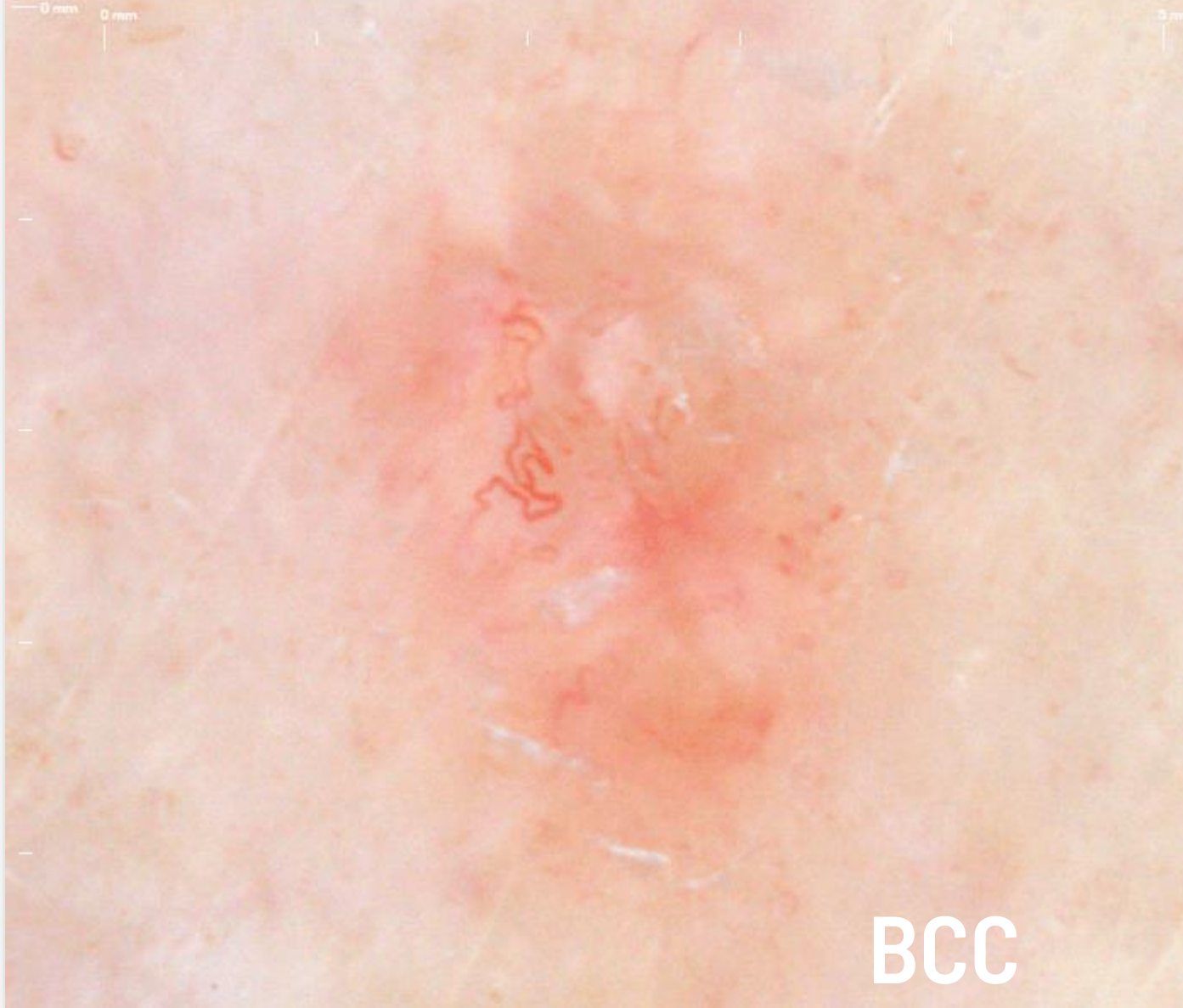

BCC





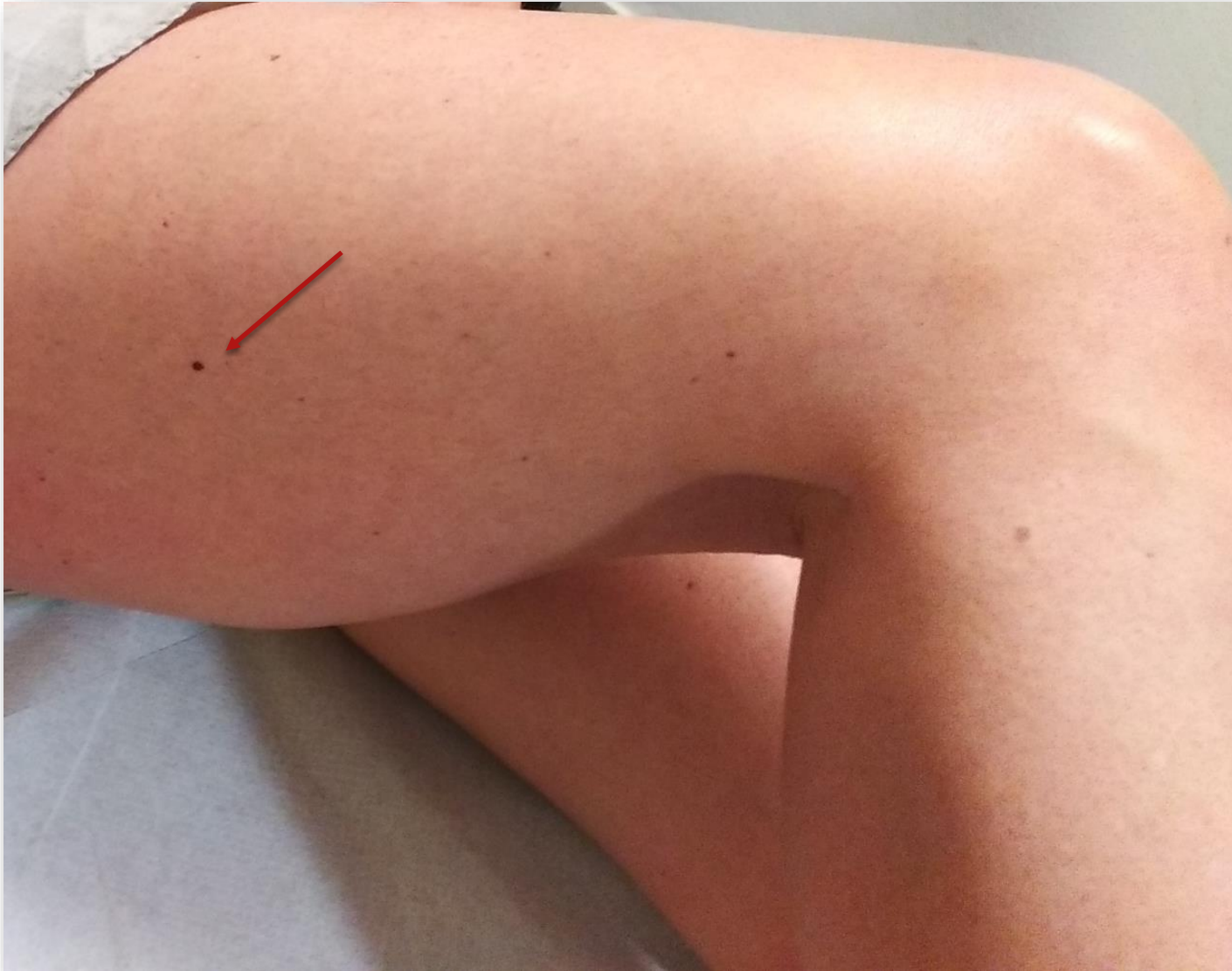

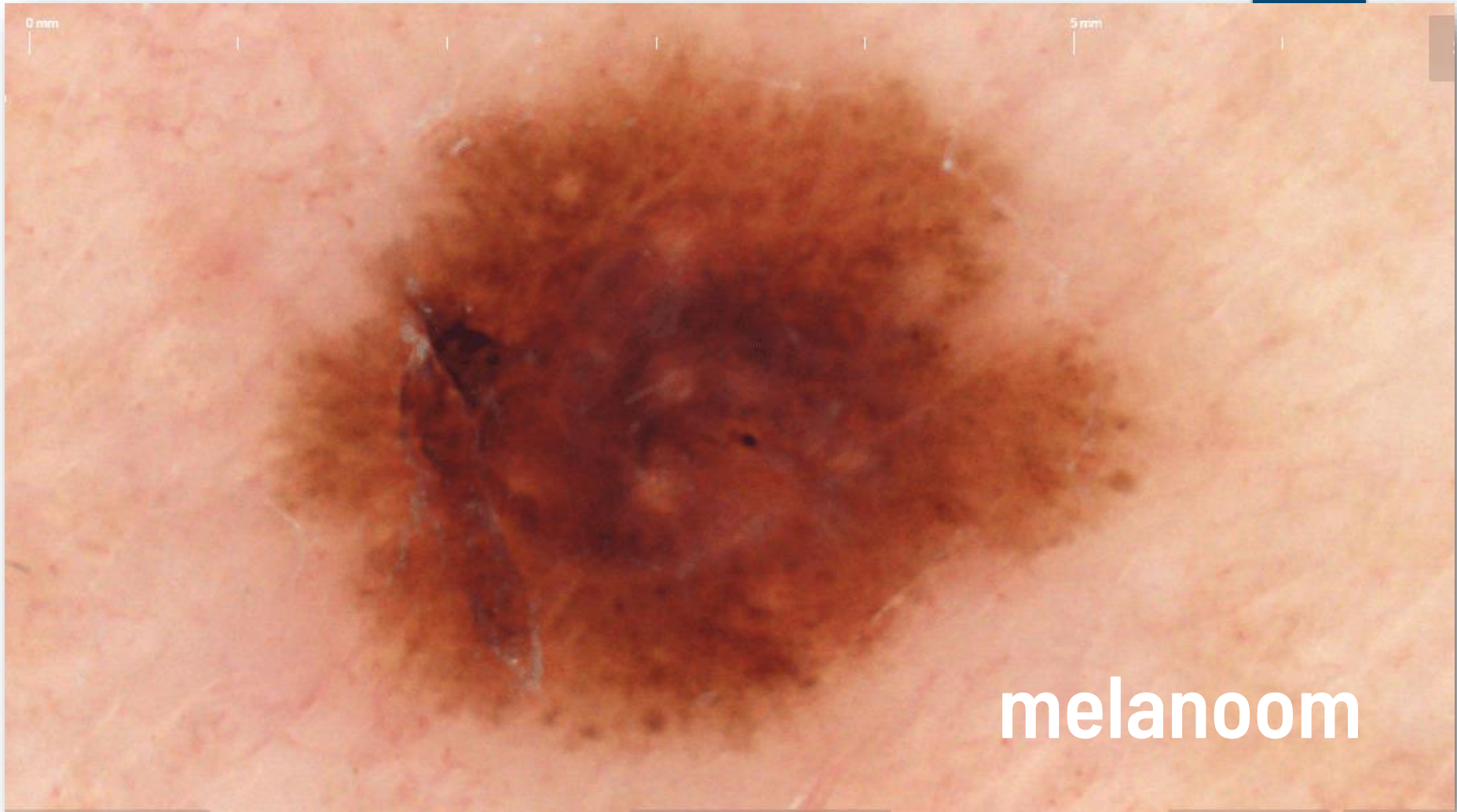

melanoom

Patroonherkenning





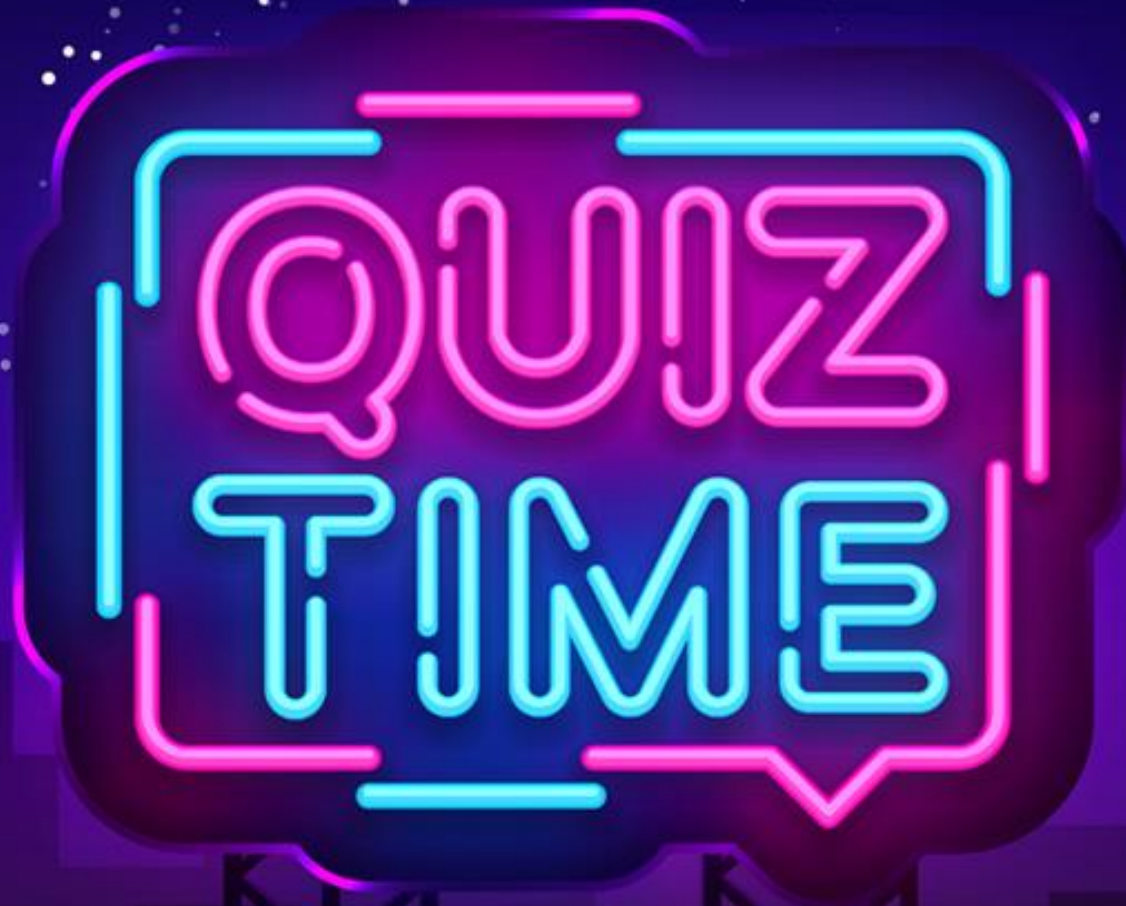

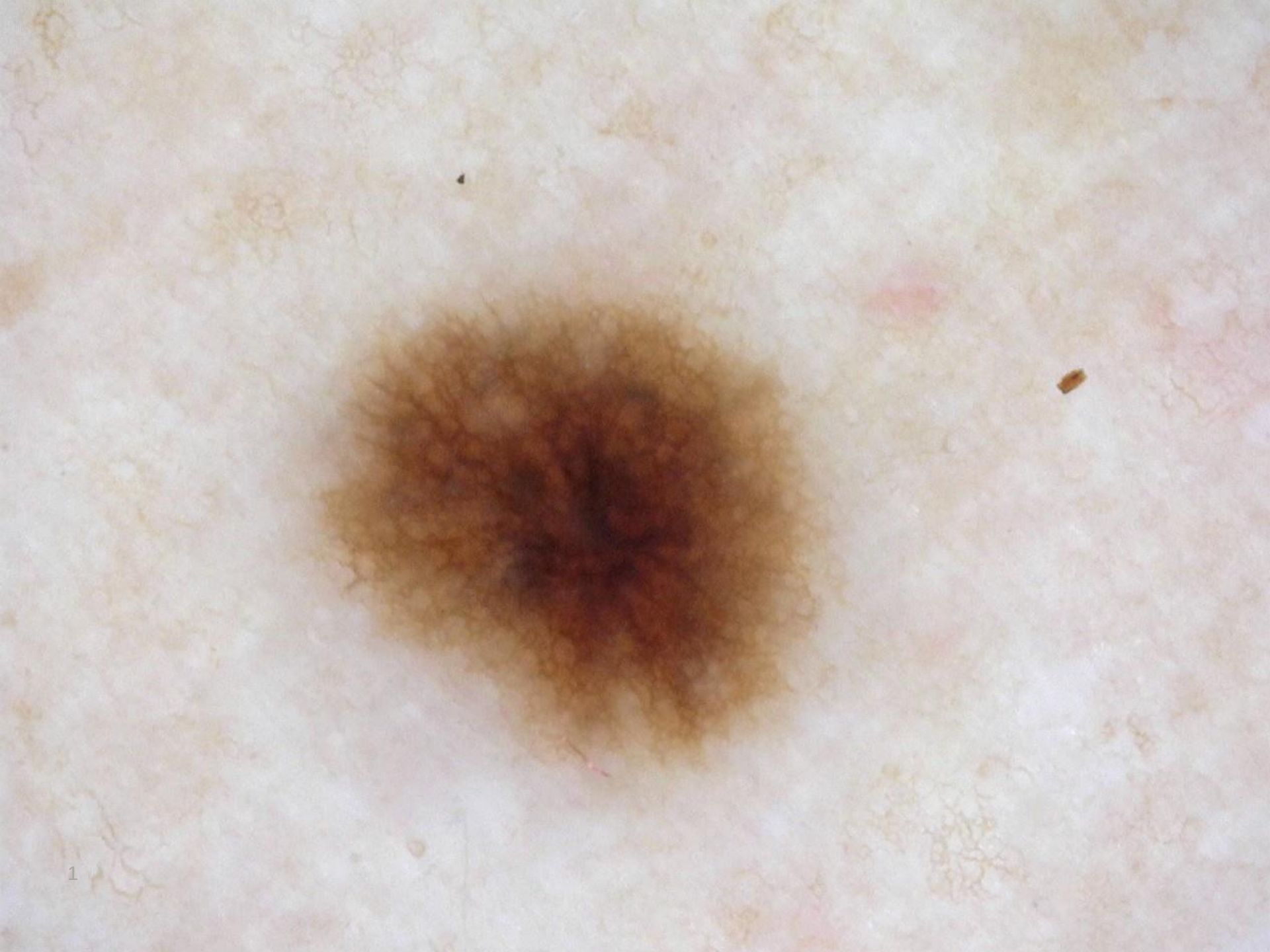

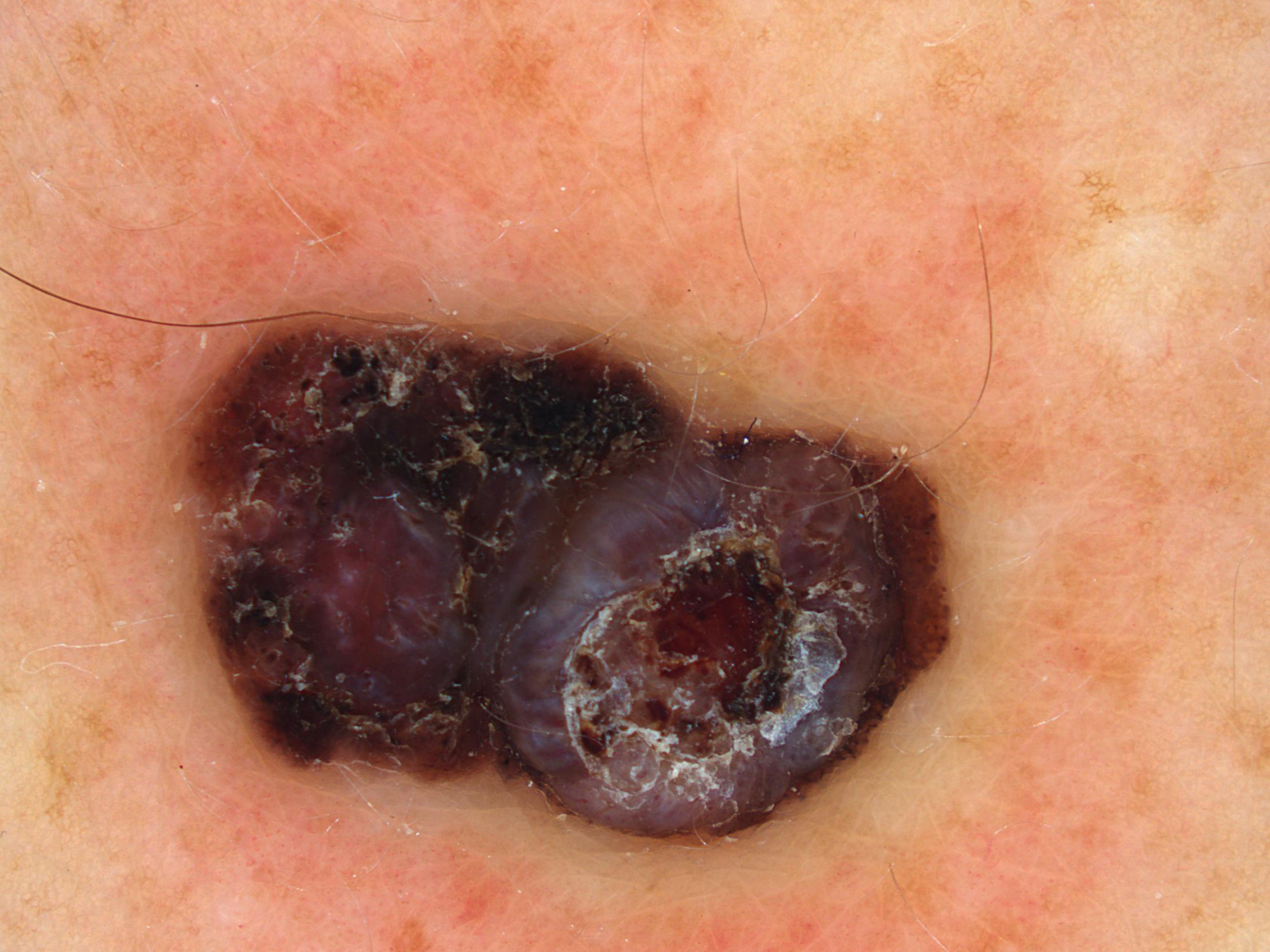

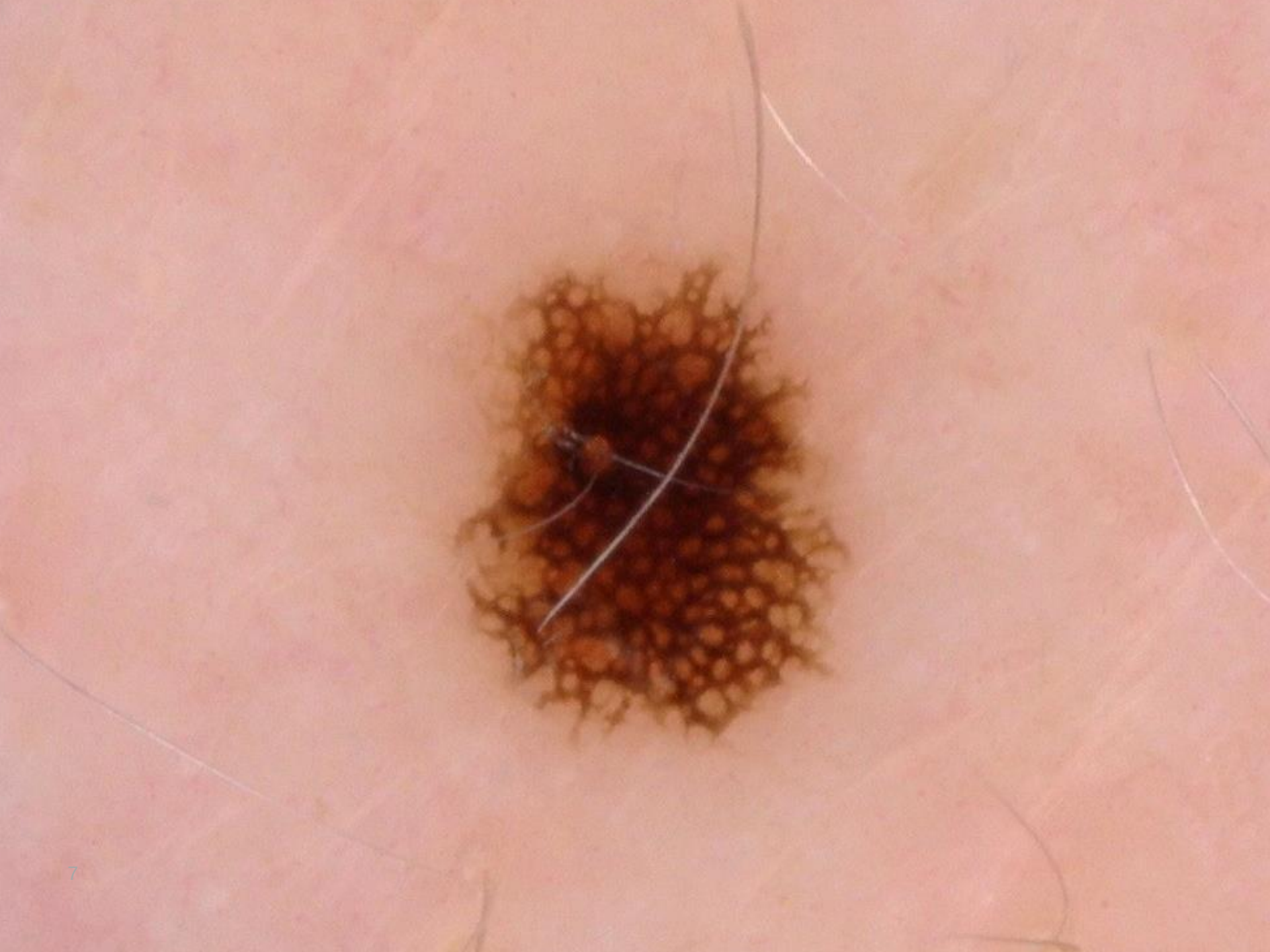

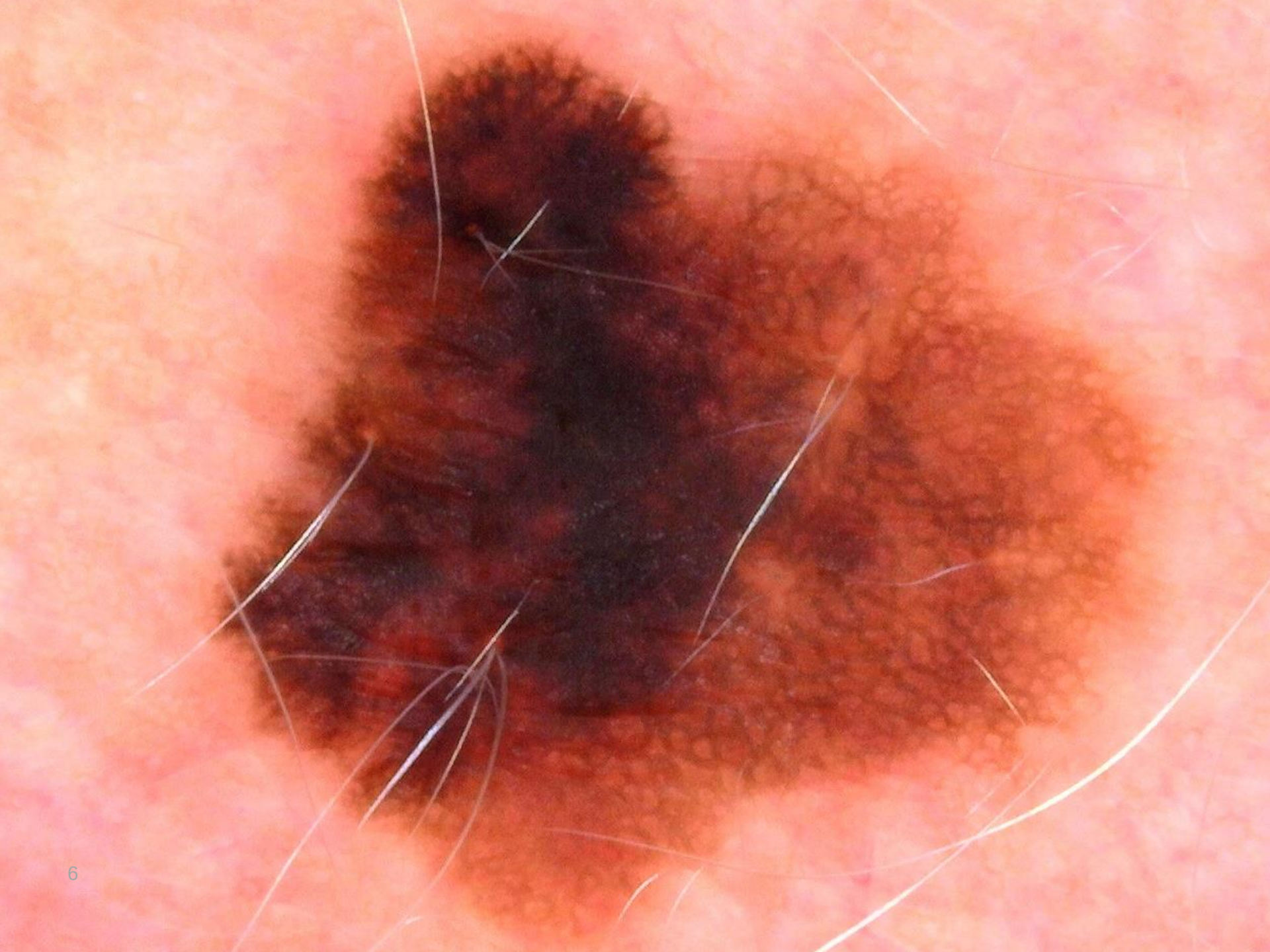



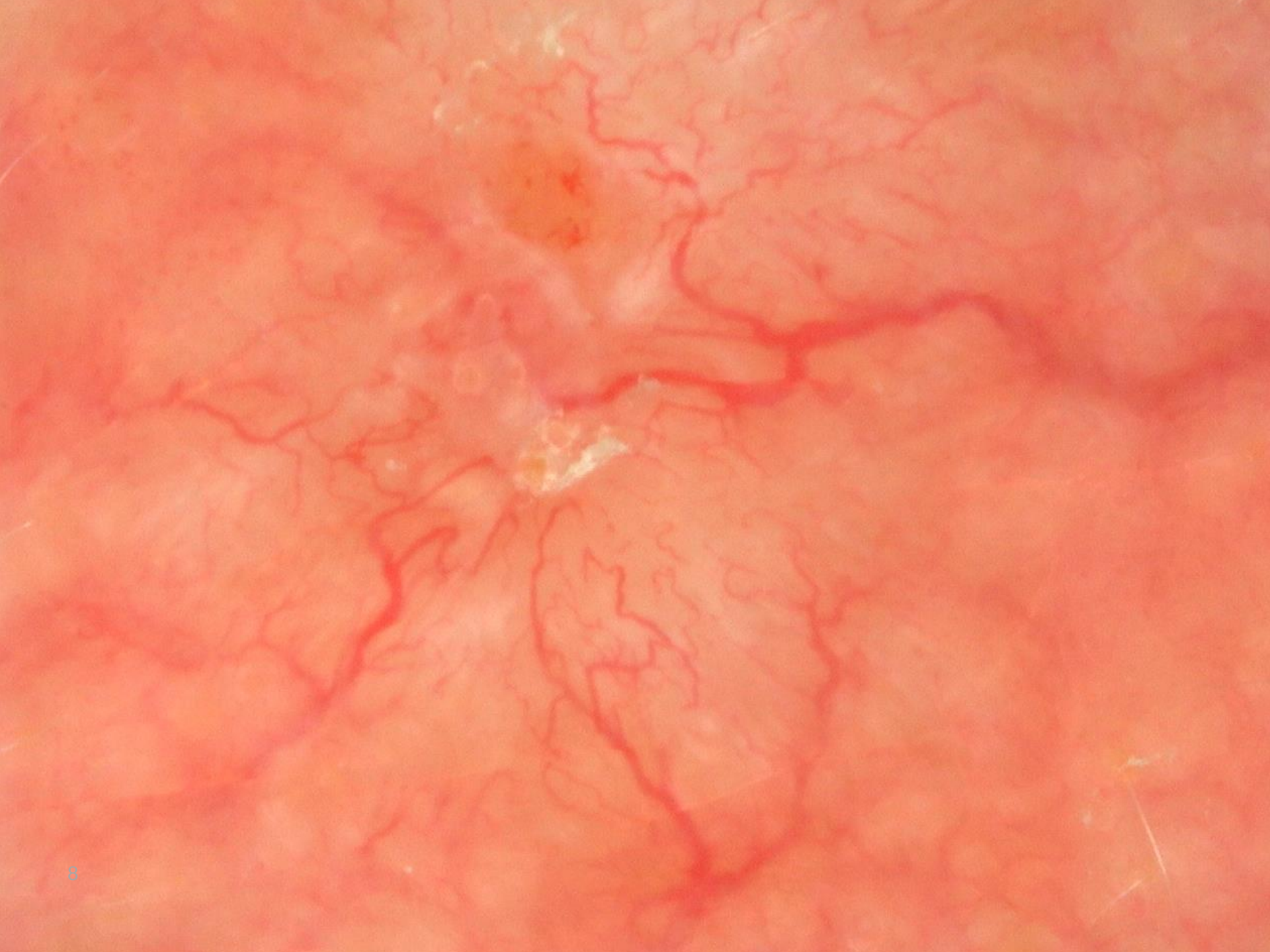

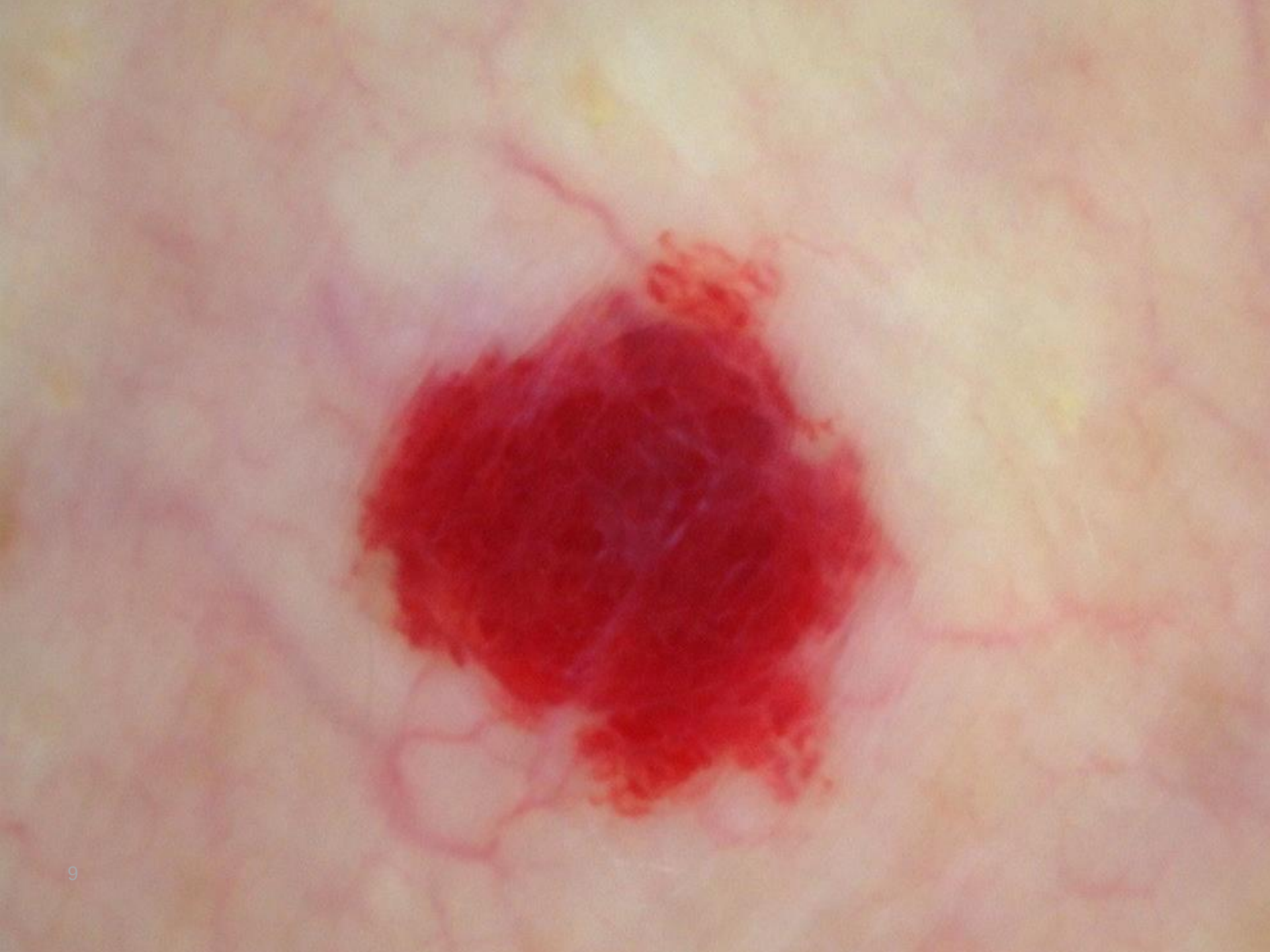



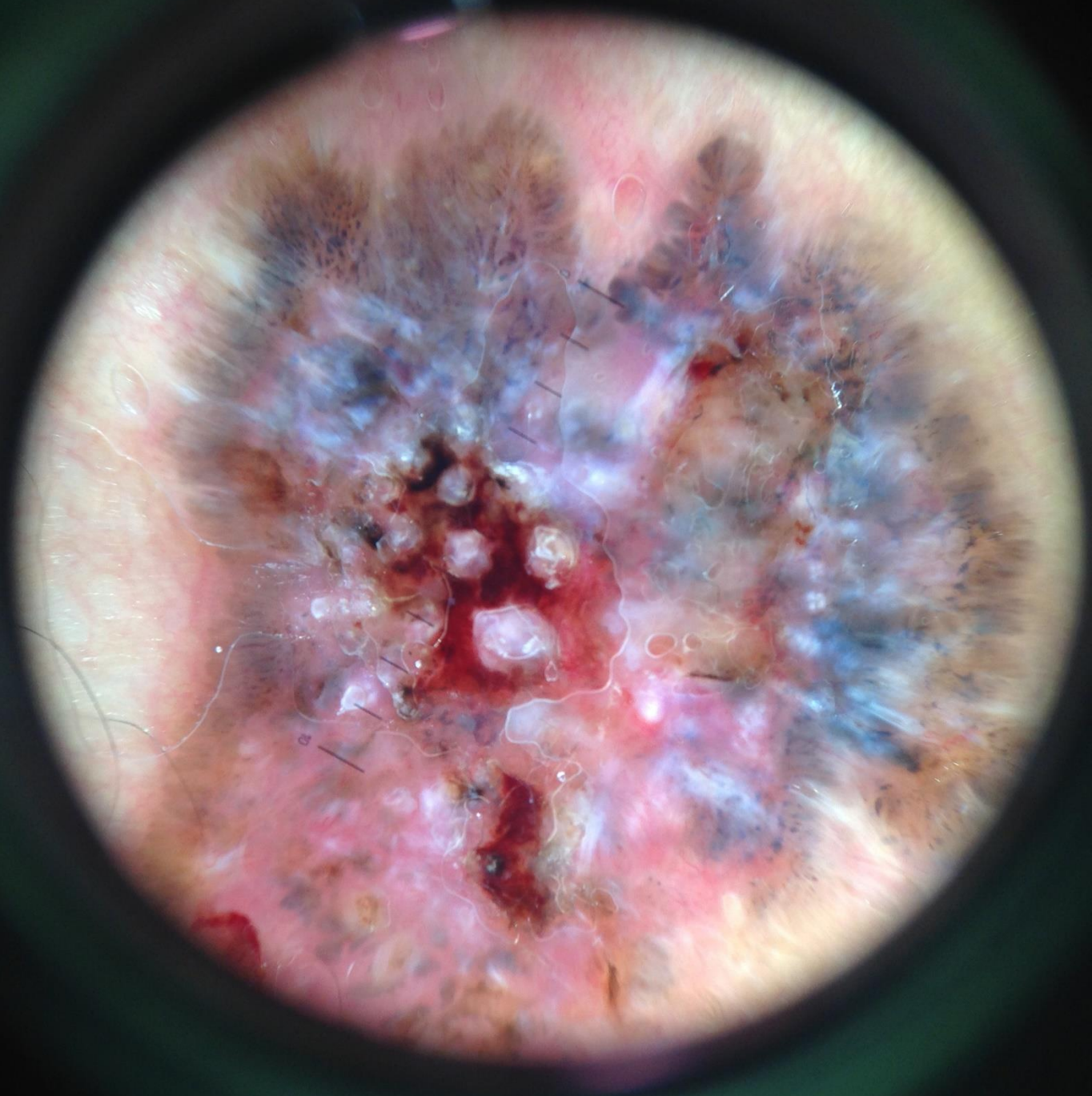

laatste



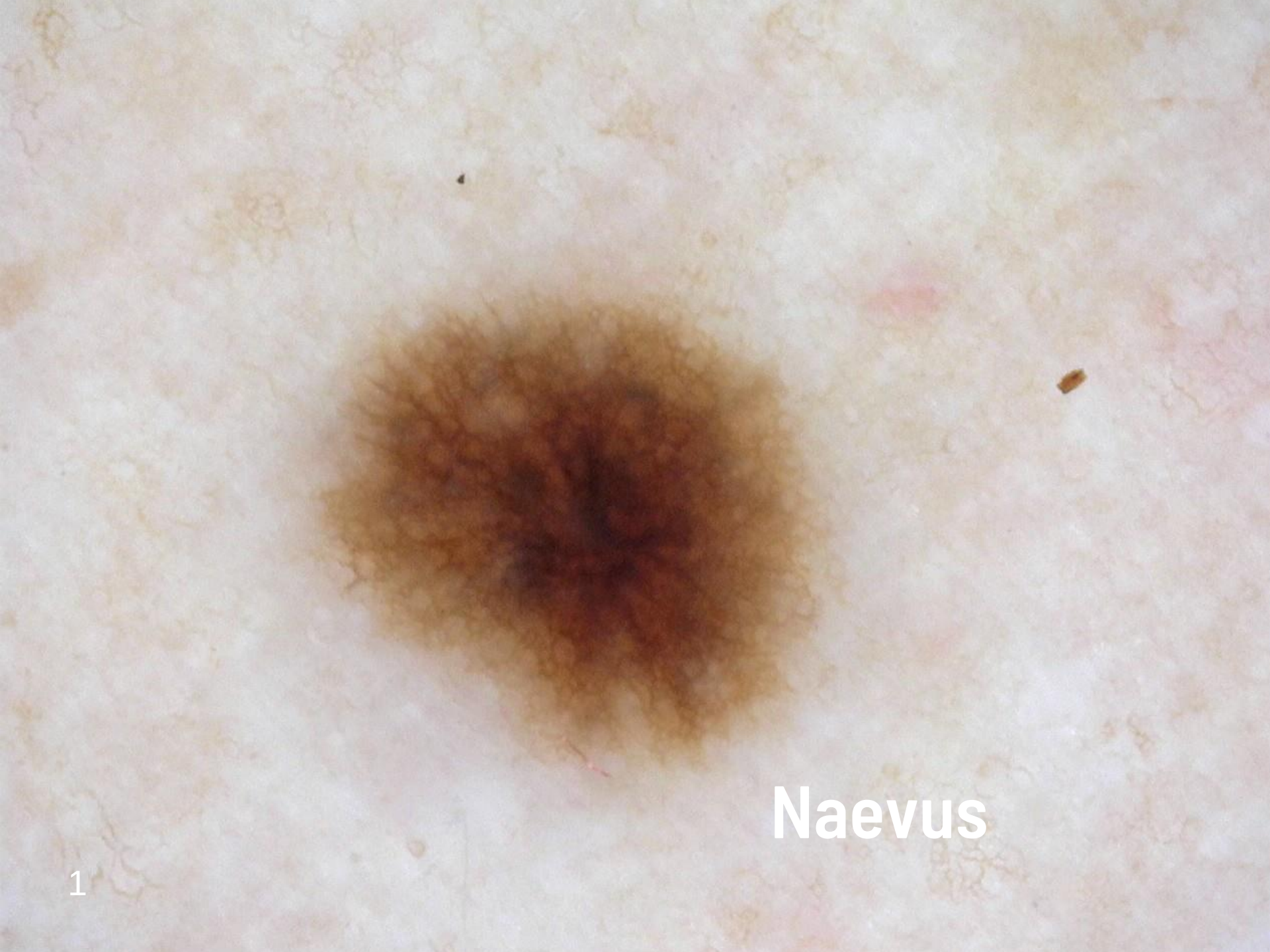

Naevus



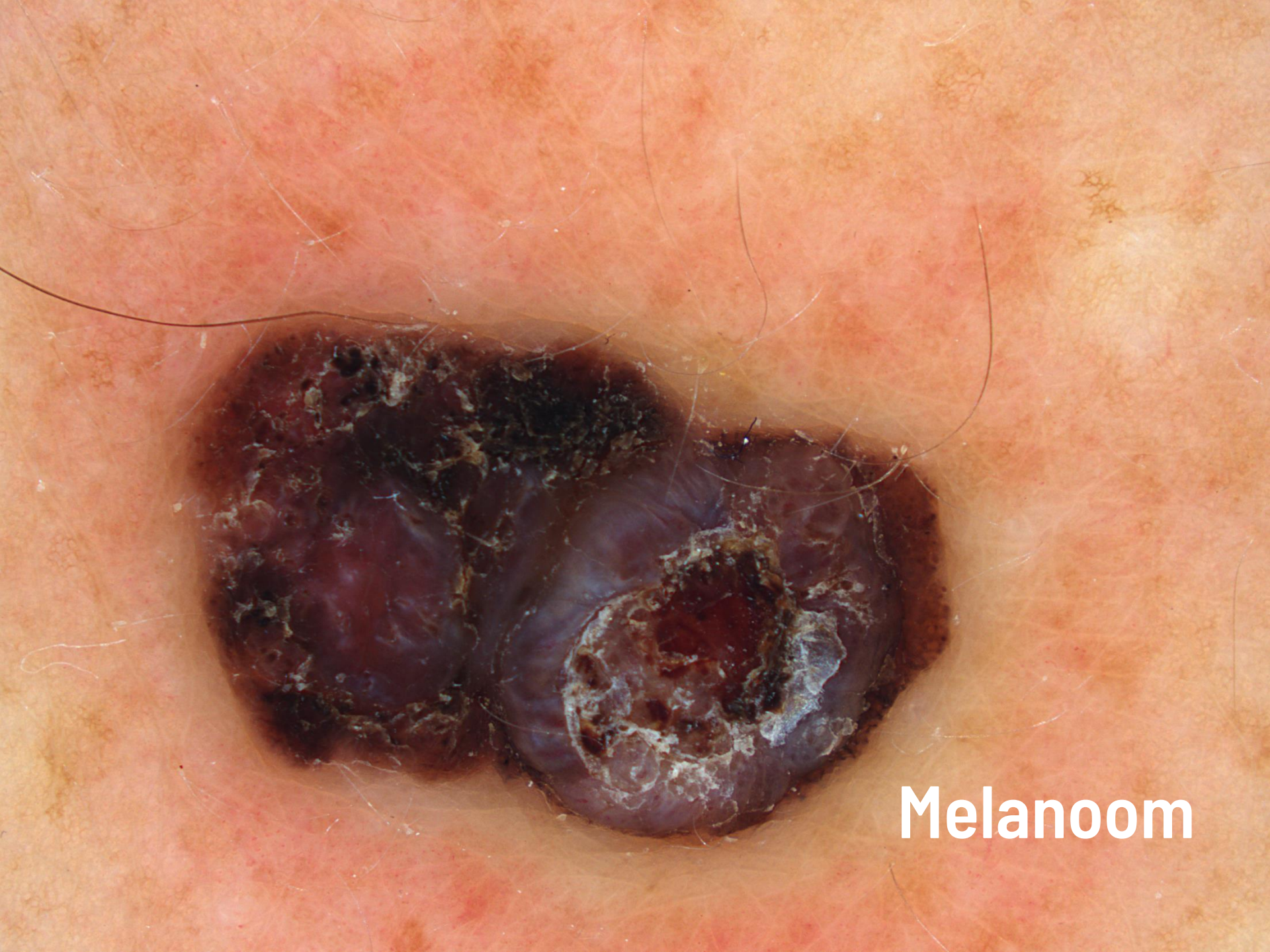

Melanoom



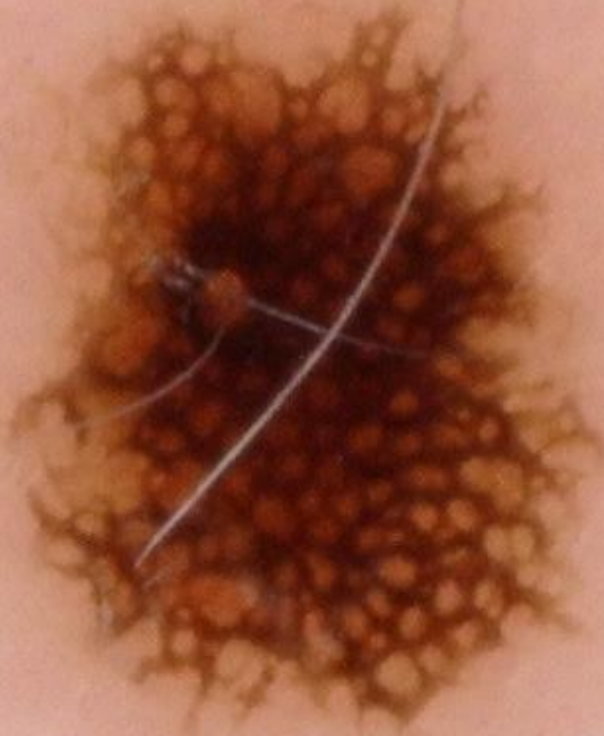

Naevus



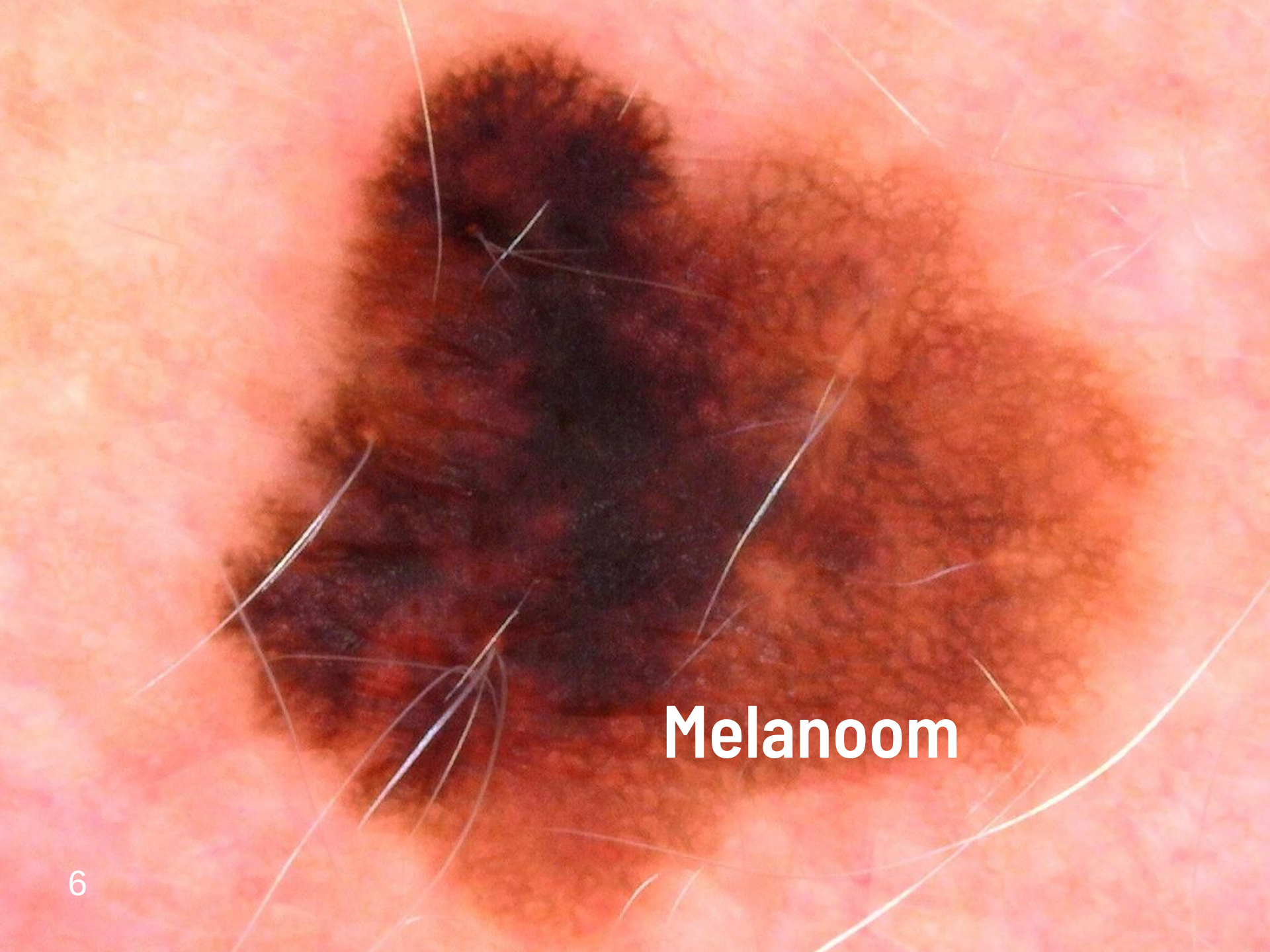

Melanoom



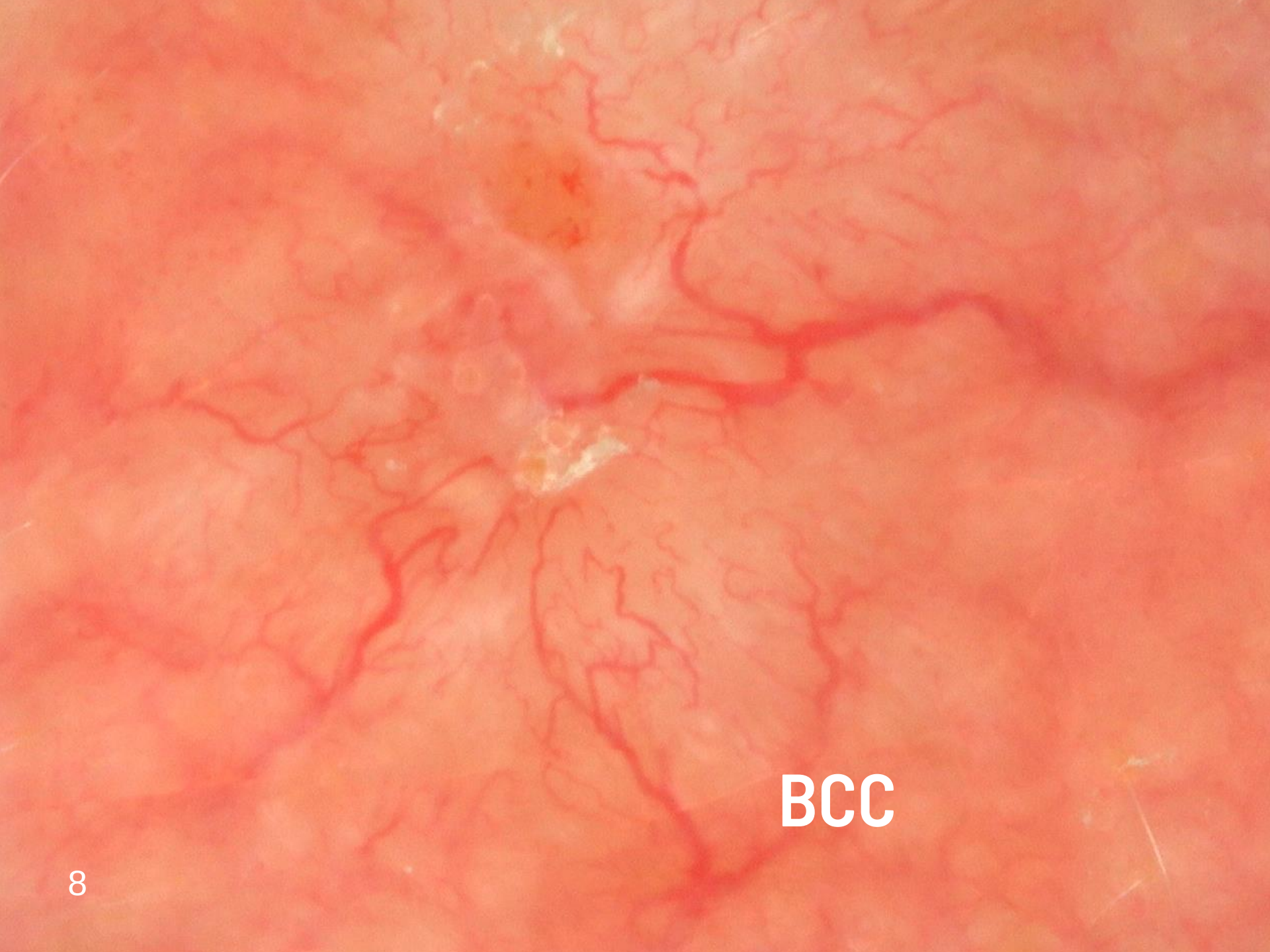

BCC



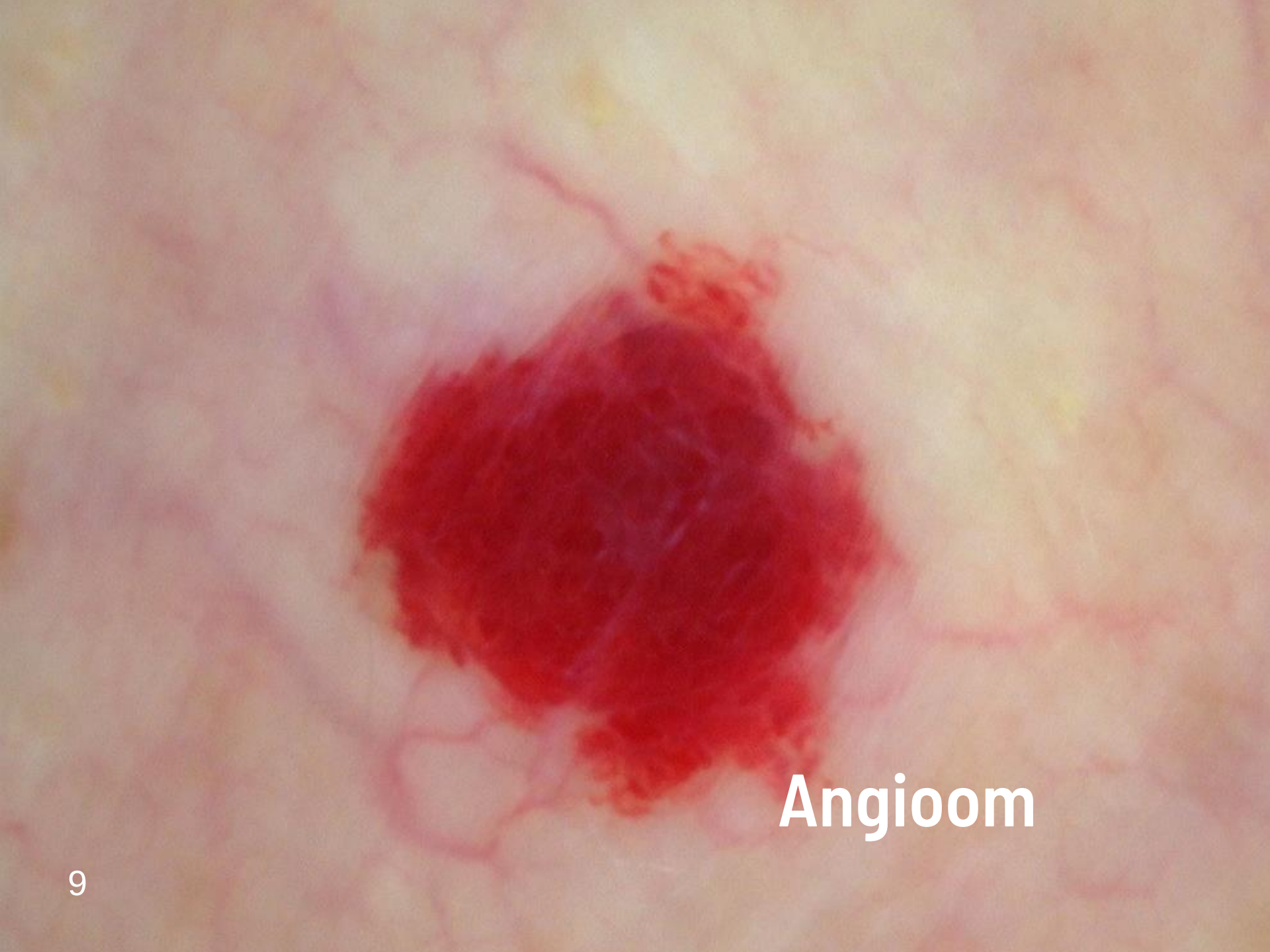

Angioma



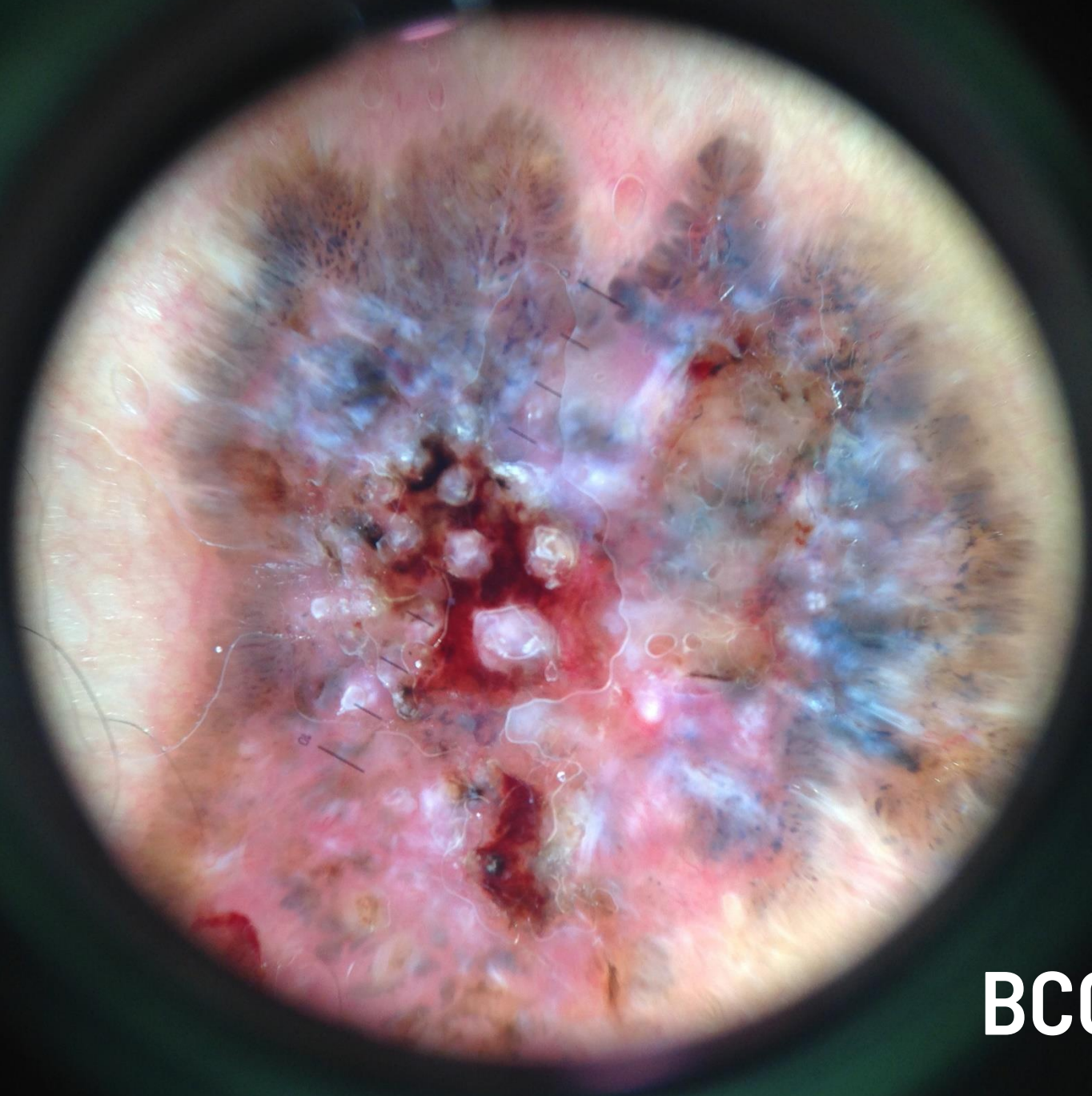

10

BCC



Casus

- Vrouw 53 jaar
- Plekje op rechter bovenbeen, wil er graag vanaf.
- Is er al eens vaker mee geweest, toen gezegd dat het geen kwaad kan.
- Man heeft huidkanker gehad en dit plekje heeft nu ook wat geïrriteerd gevoeld.



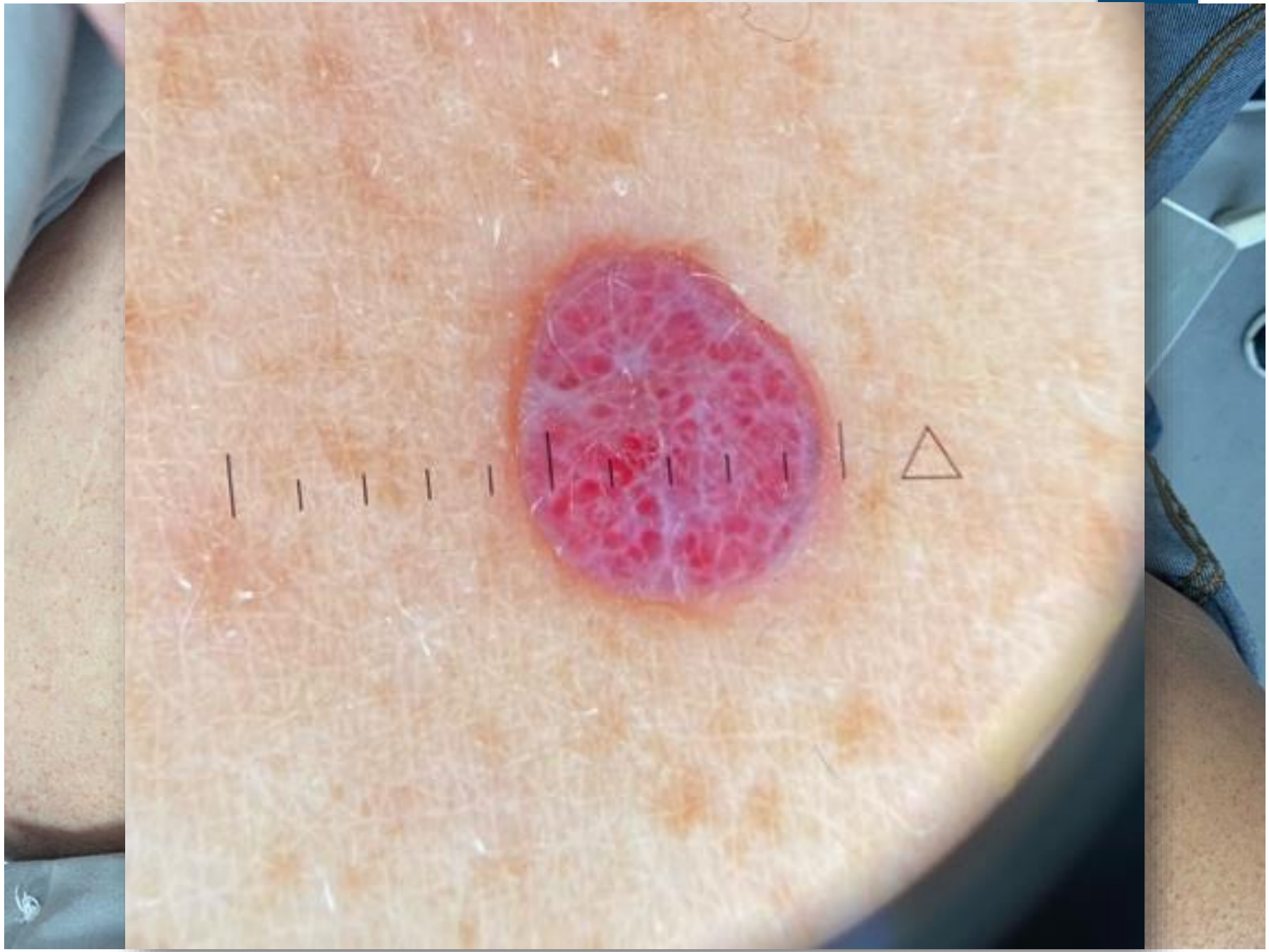

Dermatoscopie



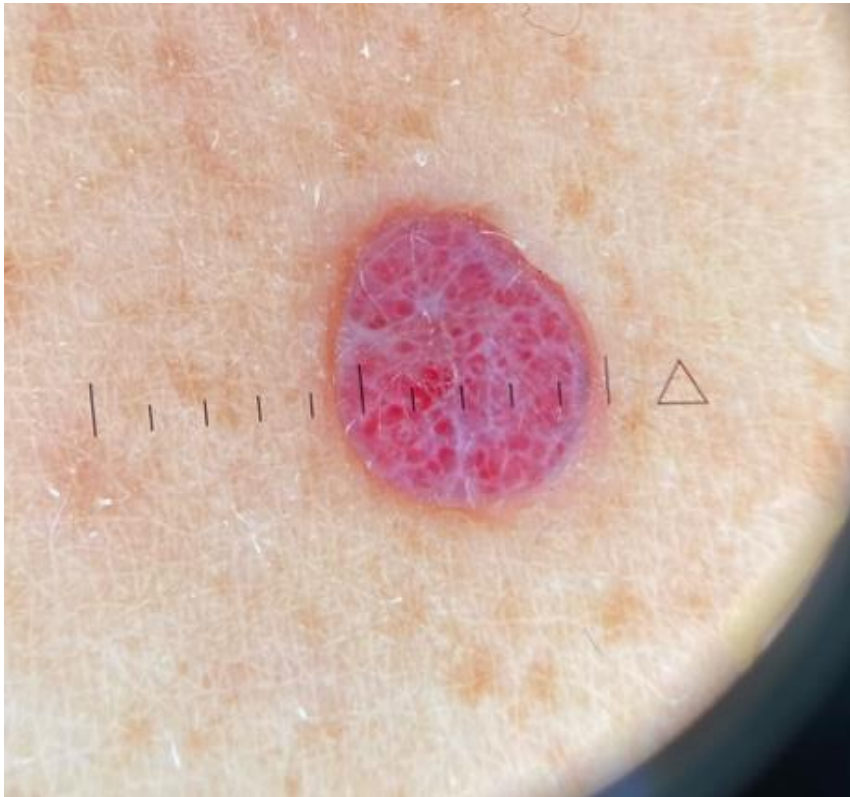

- **Pluis** vs **Niet pluis**
 - Pluis
- Patronen
 - Klodders
 - Lijnen
- Kleuren
 - Rood
 - Wit
- Aanwijzingen
 - Symmetrie
 - Combinatie van lijnen en klodders

Angioom



Samenvatting diagnosen

Naevus



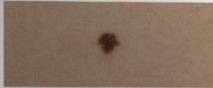

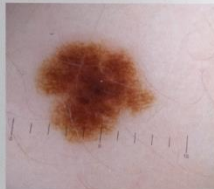

Patronen

- Centraal structuurloos
- Combinatie van lijnen/klodders/puntjes
- Geheel structuurloos
- Cirkels

Kleuren

- Bruintinten, rood

Aanwijzingen

- Symmetrisch, géén chaos
- Reticulaire lijnen
- Klodders/puntjes
- Symmetrische radiaire lijnen

Dermale naevus



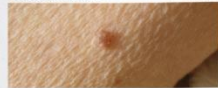

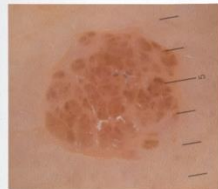

Patronen

- Symmetrisch, geen chaos
- Klodders/puntjes

Kleuren

- Huidkleurig/bruin
- Oranje/wit

Aanwijzingen

- Comma vaatjes
- Terminale haren

www.dermatoscopie.nl

- Patronen
- Symmetrisch, geen chaos
 - Geheel structuurloos

Kleuren

- Blauw, grijs, bruin, wit

Aanwijzingen

- Geen andere patronen

- Patronen
- Reticulaire lijnen en structuurloos
 - Soms: cirkels
 - Cirkels en reticulair patroon perifeer

Kleuren

- Bruin (tinten), wit en huidkleur

Aanwijzingen

- Centraal wit structuurloos of witte lijntjes

www.dermatoscopie.nl

Lentigo benigna

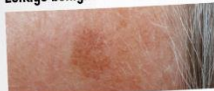

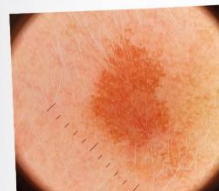

Patronen

- Klodders, lijnen en structuurloos
- De klodders worden gescheiden door witte lijnen

Patronen

- Reticulaire of gebogen lijnen
- Structuurloos
- Cirkels
- Puntjes



Samengevat

- ✓ Huidkankerepidemie
- ✓ Diagnostiek van verdachte huidafwijkingen is soms lastig
- ✓ Dermatoscopie is waardevol ter aanvulling in de diagnostiek
- ✓ Patroonherkenning speelt een belangrijke rol maar is niet altijd voldoende
- ✓ Patroonanalyse kan hierbij helpen
- ✓ Om dermatoscopie te kunnen toepassen is het verstandig je in deze techniek te bekwamen





www.linkedin.com/in/maartjespit