

# EEN MAN MET BLIJVENDE GEZWOLLEN ONDERLIP NA FIETSONGEVAL

J.H.A Fris, J.W.S. Merkus\*

## CASUS

Op de polikliniek heelkunde presenteerde zich een 17 jarige man een maand na een doorgemaakt ongeval tijdens vakantie in Zuid-Frankrijk. Daarbij kwam hij ten val met zijn mountainbike. Op de spoedeisende hulp van een lokaal ziekenhuis bleek hij schaafwonden in zijn aangezicht, een afgebroken snijtand en een wond van de binnenzijde van de onderlip te hebben opgelopen. De schaafwonden werden verzorgd en de onderlip werd gehecht. Er werden geen röntgenfoto's gemaakt. Tandheelkundige behandeling vond in Nederland plaats.

Bij presentatie meldde hij persistente klachten van een zwelling in de onderlip. Bij onderzoek was er in de onderlip een hard aanvoelende pijnlijke mobiele zwelling met een doorsnede van ongeveer 0,5 cm en daarnaast een iets kleinere zwelling palpabel. Er waren geen tekenen van infectie. Het gebit was gesaneerd. Er waren in het halsgebied geen lymfklieren palpabel. Klinisch bestond de sterke verdenking van een geïncorporeerd deel van de afgebroken snijtand. Deze verdenking werd bevestigd door een zijdelingse röntgenfoto van de mandibula, die twee delen van de snijtand toonde in de onderlip (figuur 1).

Op de poliklinische operatiekamer werden de twee corpora aliena onder lokale anesthesie verwijderd.



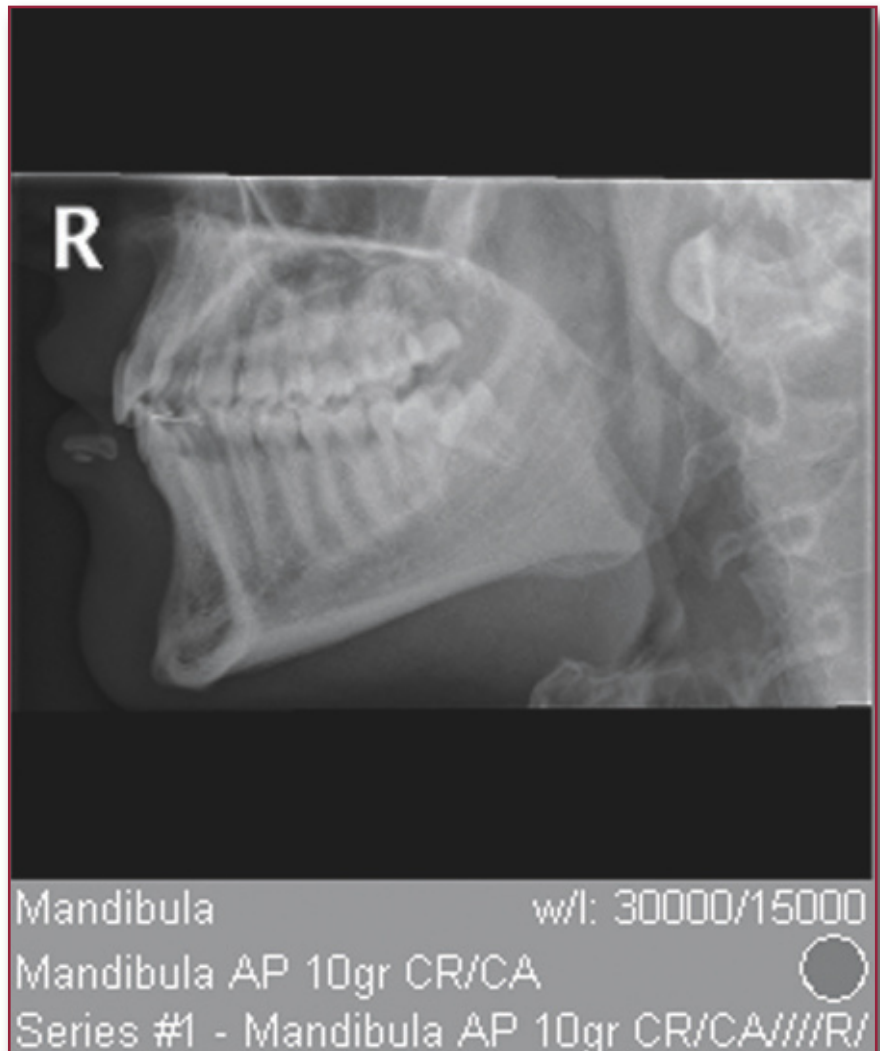

**DIAGNOSE: CORPORA ALIENA IN DE ONDERLIP. GEÏNCORPOREERDE AFGE-BROKEN SNIJTAND NA VAL.**

D.W. Wolterbeek, radioloog beoordeelde de radiologische beelden.

\* Dr. J.W.S.Merkus, Chirurg;  
J.H.A.Fris, Nurse Practitioner  
Heelkunde.  
HagaZiekenhuis, afdeling Heelkunde  
Postbus 40551, 2504 LN Den Haag  
Correspondentieadres:  
hr.dr.J.W.S.Merkus  
(j.merkus@hagaziekenhuis.nl).