

COVID-19 Update / Fact sheet

C. Kennedy *

Coronavirus Infectious Disease-19

SARS-CoV-2 veroorzaakt COVID-19

Gastheer van dit type coronavirus waarschijnlijk vleermuizen

Pandemie in 2020 begonnen in Wuhan, provincie Hubei, China

Eerste melding: 31-12-2019

Incubatietijd: 2 - 5 dagen

Overdracht: direct contact, via druppeltjes in de lucht, contact met ontlasting, mogelijk ook via seksueel contact

Risicogroepen: ouderen, patiënten met hart-, vaat- en longziekten

Algemene symptomen: koorts, vermoeidheid, keelpijn, droge hoest, kortademigheid, diarree, niezen

Laboratorium: gestoorde nierfunctie, afname witte bloedlichaampjes

Dermatologische beelden die tot nu toe bij COVID-19 patiënten gemeld zijn

- huiduitslag: ofwel een niet-specifiek (viraal) maculopapuleus exantheem (foto 1),
- galbulten/ urticaria (foto 2,3): (op basis van COVID-19 of ten gevolge van medicatie voor de behandeling van COVID-19),
- blaasjes: op waterpokken gelijkende uitslag,
- wintertenen: pijnlijke blauwroodpaarse verkleuringen van de tenen (foto 4) / COVID toes,
- livedo reticulares (5): beelden: vaak eenzijdige vaatnetwerken ten gevolge van trombose kleine vaten in de huid,
- vasculitis: beelden met niet wegdrukbare palpabele purpura
- erythema multiforme: huidafwijkingen die op schietschijflesies lijken,
- AGEP/ Acute Generalized Exanthematous Pustulosis: rode huid met veel pustels (pusblaasjes).

* Dr. Cornelis (Kees) Kennedy, dermatoloog, afdeling Huidziekten, Leids Universitair Medisch Centrum, Leiden



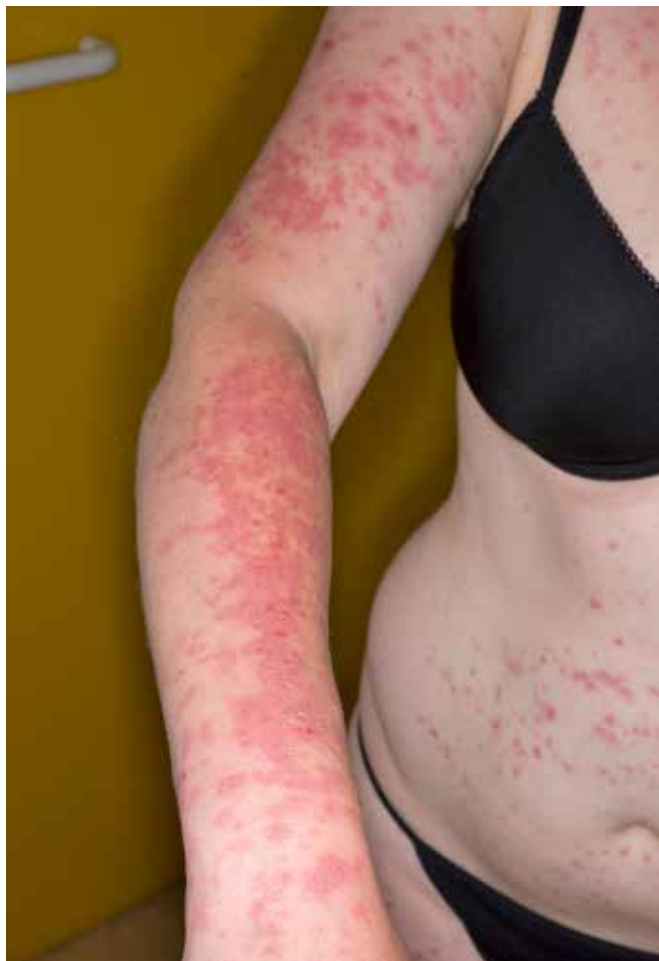

Foto 1. Maculopapuleus exantheem arm.



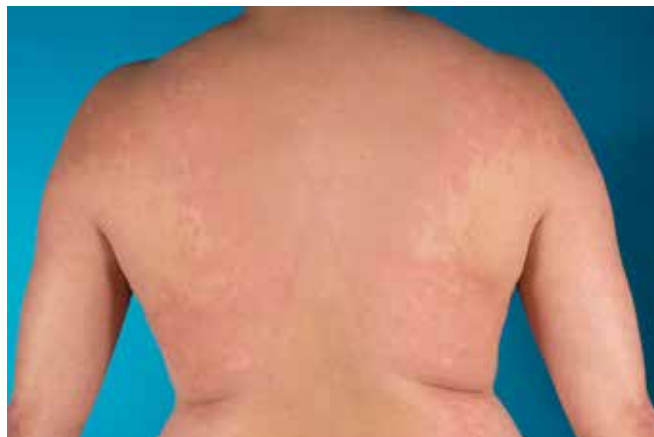

Foto 3. Urticaria.



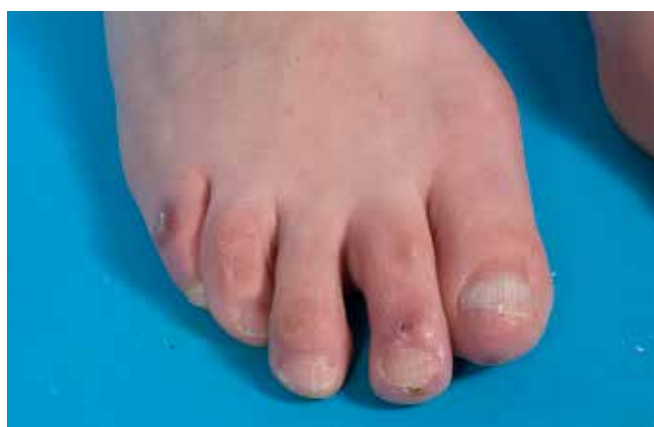

Foto 4. Pijnlijke blauwroodpaarse verkleuringen van de tenen.



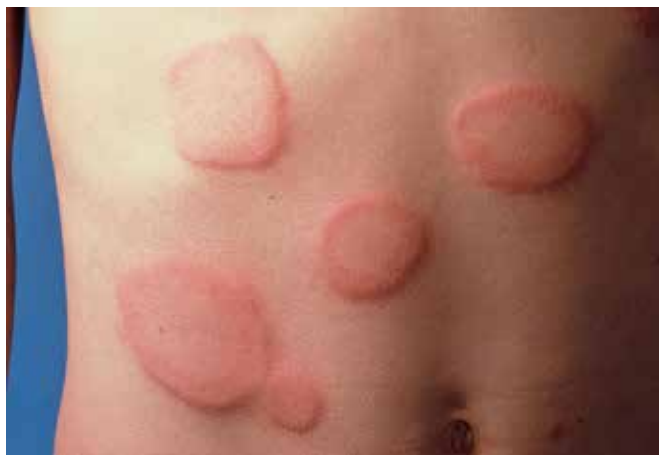

Foto 2. Urticaria.



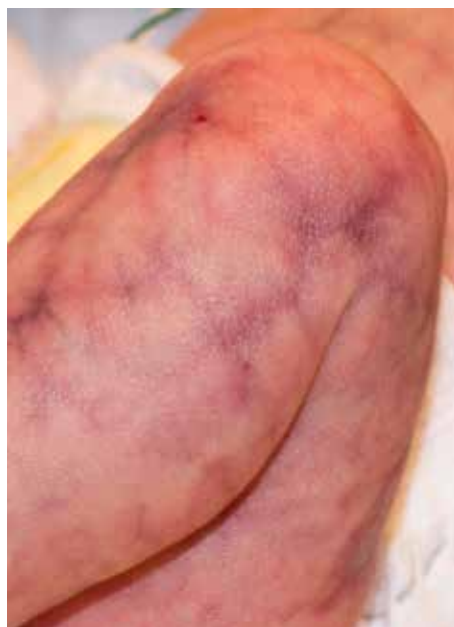

Foto 5. Livedo Reticulares beeld.