

EEN MYOCARD INFARCT MET VERSTREKKENDE GEVOLGEN



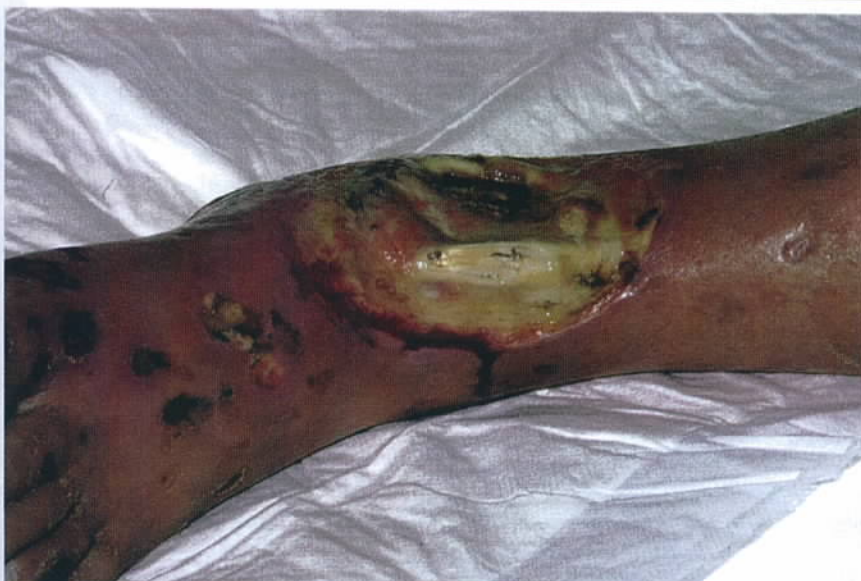

08-12-2004



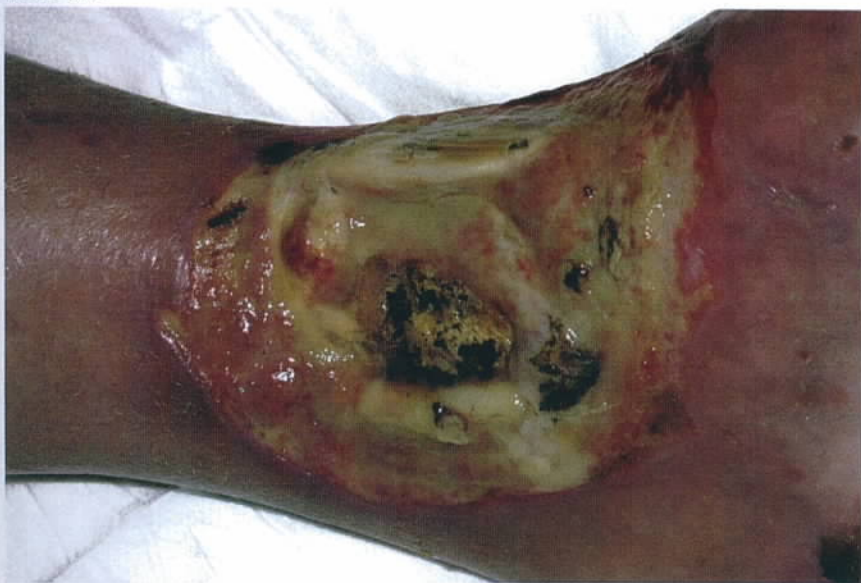

08-12-2004



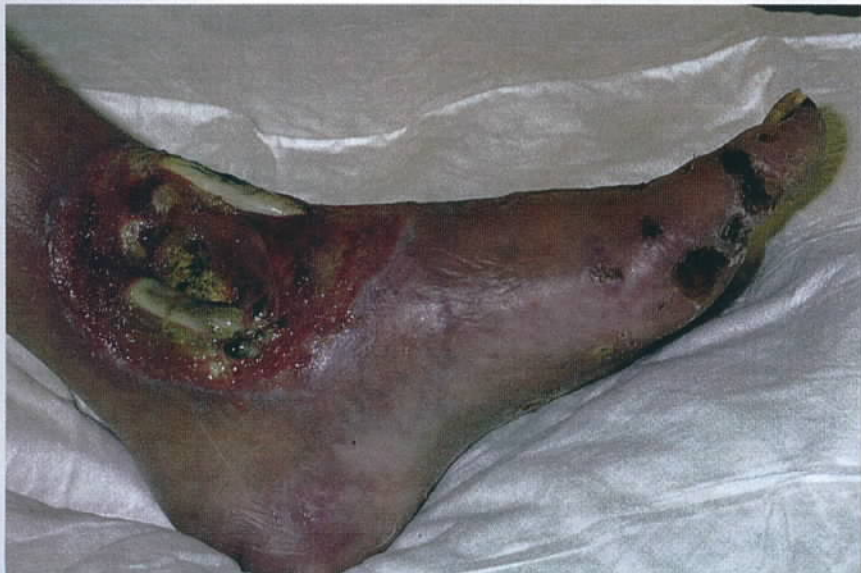

20-12-2004

M. J. Prins-Hoekveen,
J. van Steveninck-Barends.*

In deze casus willen wij een gecompliceerde beenwond laten zien van de heer K. geboren in 1952. Patiënt is fijn instrumentmaker van beroep en vrijgezel. Hij woont nog bij zijn moeder thuis. De familie is cardiaal belast; de vader is op 58 jarige leeftijd getroffen door een myocard infarct en overleden op 97 jarige leeftijd aan longca. De broer van de heer K. is op 35-jarige leeftijd overleden aan een myocard infarct.

MYOCARDINFARCT 2003

De heer wordt getroffen door een myocardinfarct, waarna hij gedotterd wordt en er een stent geplaatst wordt. (PTCA)(Percutane Transluminale Coronair Angiografie)

OPNAME

Op 23 november 2004 wordt de heer K. opgenomen met aan de linker voet een flinke wond, waarbij de pezen bloot liggen en er weinig geel beslag te zien is. De wond wordt met het oog op de verweekte huid rond de wond verbonden met aquacel. De wond bestaat al een paar maanden, maar is niet adequaat behandeld. Op 6 december 2004 vertoont de wond flinke achteruitgang, er is meer beslag en necrose in de wond (foto 1). We starten met acticoat silver. Na 10 dagen is de wond aanmerkelijk schoner met minder beslag, maar vertoont wel verkleuring van het blootliggende bot en de pezen. Dit komt door het zilver in de acticoat.

VAC THERAPIE

Op 20 december 2004 is de wond zo schoon (foto 2) dat we de VAC (Vacuüm Assistent Closure) therapie inzetten om zo de wond te optimaliseren voor het aanbrengen van een SSG (Split Skin Graft). Om de pezen en het bot te beschermen leggen we onder de zwarte spons een vet gaas.



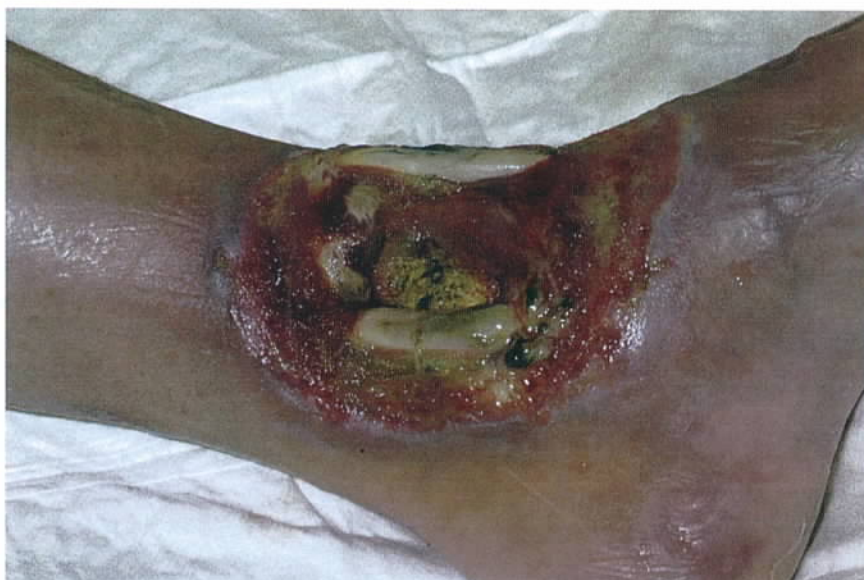

20-12-2004



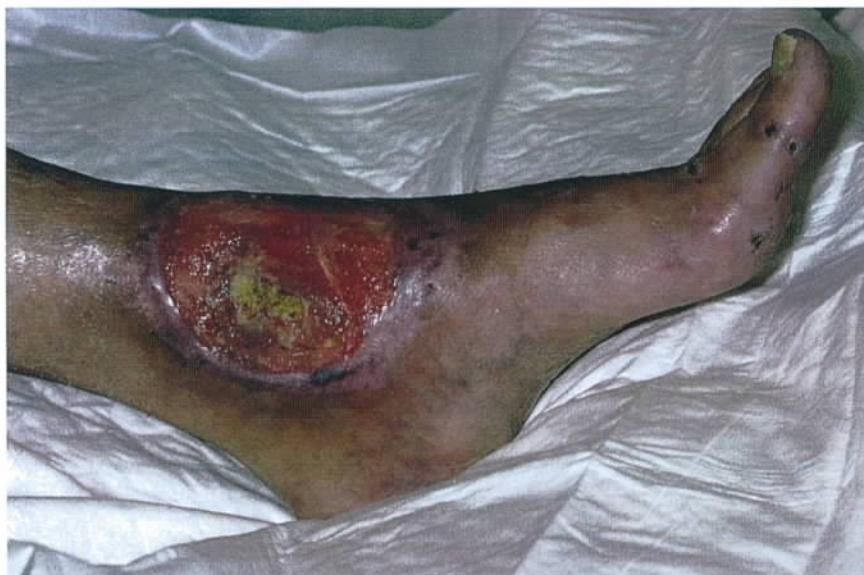

15-02-2005



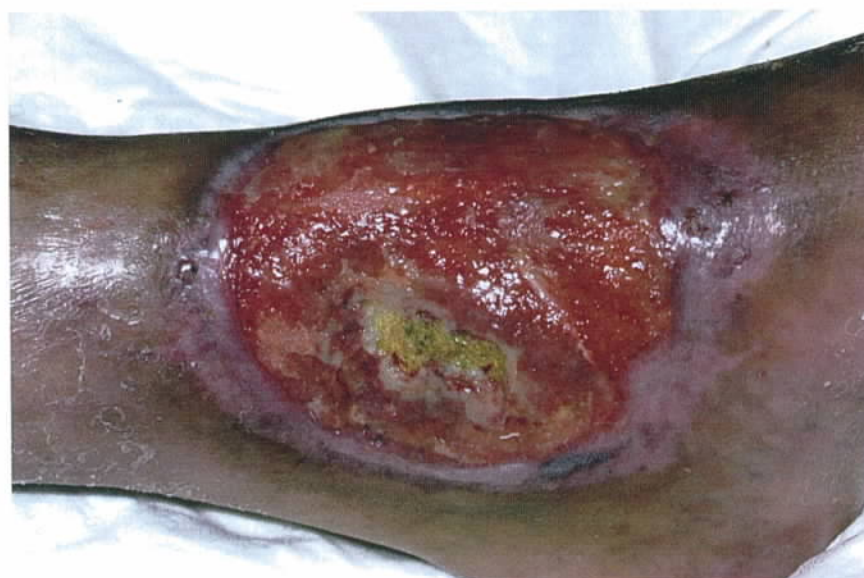

15-02-2005

De spons wordt tweemaal per week gewisseld. Door alle ingrepen is de heer K. van 58 kilo afgevallen naar

46 kilo. De diëtiste is in consult en schrijft een energie- en eiwitverrijkt dieet voor. Hij is gestopt met roken.

FEESTDAGEN

Omdat de feestdagen naderen wil de heer K. graag naar huis. Er wordt een aanvraag ingediend bij de verzekering en net voor de kerstdagen kan hij met de pomp naar huis. De controle van de wond en de wisseling van de spons wordt op de polikliniek gedaan. De heer K. komt daarvoor twee maal per week bij ons. Na 14 dagen is de wond zover gegranuleerd dat er gestopt wordt met de VAC-therapie. We gaan dan weer over op aquacel, omdat de wond roodgranulerend is en vochtig gehouden moet worden om dit proces verder te stimuleren. Er is nog steeds verkleuring te zien in de wond van de acticoat. De pezen blijken niet meer te functioneren en worden door de arts verwijderd.

VAATPROBLEMEN RECHTERBEEN

Eind januari wordt de heer K. opgenomen met vaatproblemen in het rechterbeen. We zien dan dat de wond van het linkerbeen schoon en op huid niveau is (foto 3) zodat er besloten wordt een SSG te plaatsen. Na zeven dagen blijkt dat de SSG goed is aangeslagen, alleen in het midden van de wond zit een gele plek ten grootte van een euromunt. Deze behandelen we met novuxol (een enzymatische necrose oplosser) en wordt afgedekt met een vet gaas. Omdat er aan het rechter been ook een femorale bypass gedaan wordt blijft de heer K. tot begin februari opgenomen, daarna gaat hij naar huis met op de wond van het linkerbeen een aquacel AG. Het zilver in dit verband kan infectie in de wond voorkomen, met name pseudomonas. (foto 4)

TOEKOMST

De heer K. blijft zolang de wond niet geheel gesloten is twee maal per week op de wondpoli komen voor controle. Helaas is hij weer gaan roken, wat met zijn voorgeschiedenis het genezingsproces niet zal bevorderen.

* M. J. Prins-Hoekveen J. van Steveninck-Barends. Stoma en Wondconsulenten Haga ziekenhuis, Den Haag

WCS /S/E/R/V/I/C/E/

**FUNCTIEBESCHRIJVING
DECUBITUSCONSULENT**

Het WCS-DN heeft een functiebeschrijving gemaakt over de functie van decubitusconsulent. Deze beschrijving is een hulpmiddel om te komen tot een functietypering voor uw eigen organisatie.

De folder kost € 2,- (exclusief verpakings- en verzendkosten).

BESTELLEN KAN VIA:

- INFO@WCS-NEDERLAND.NL
- [VIA WWW.WCS-NEDERLAND.NL](http://WWW.WCS-NEDERLAND.NL)
- **BESTELKAART ACHTERIN HET WCS NIEUWS**



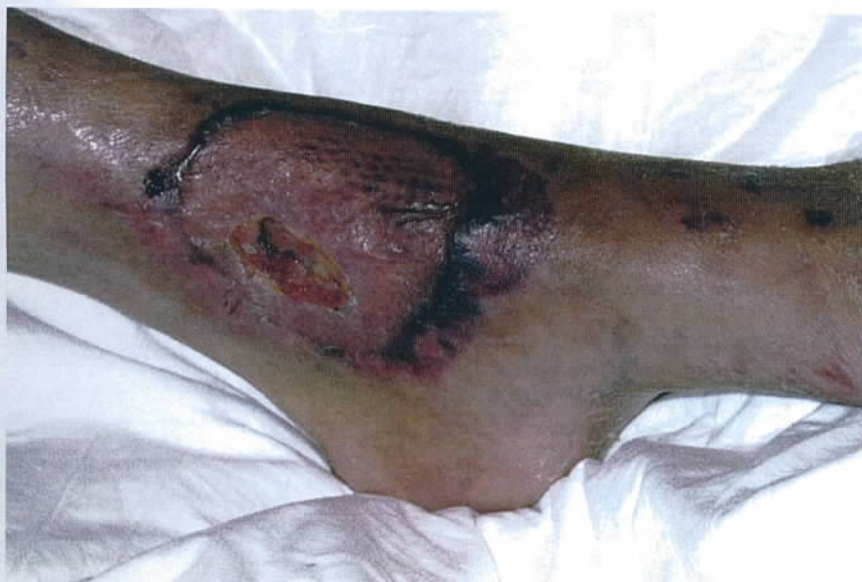

05-04-2005



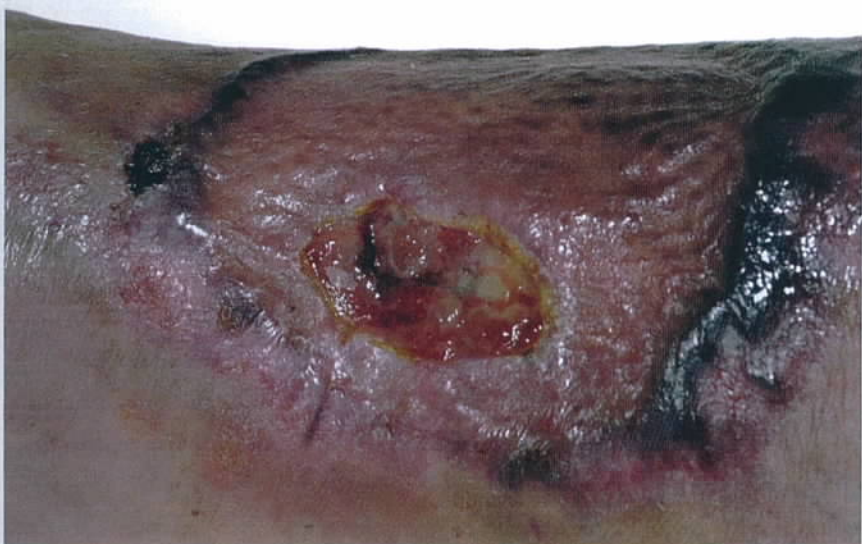

05-04-2005



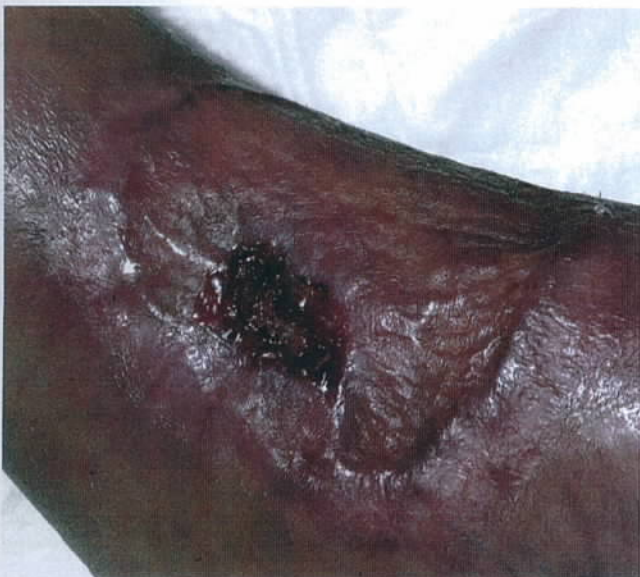

11-05-2005



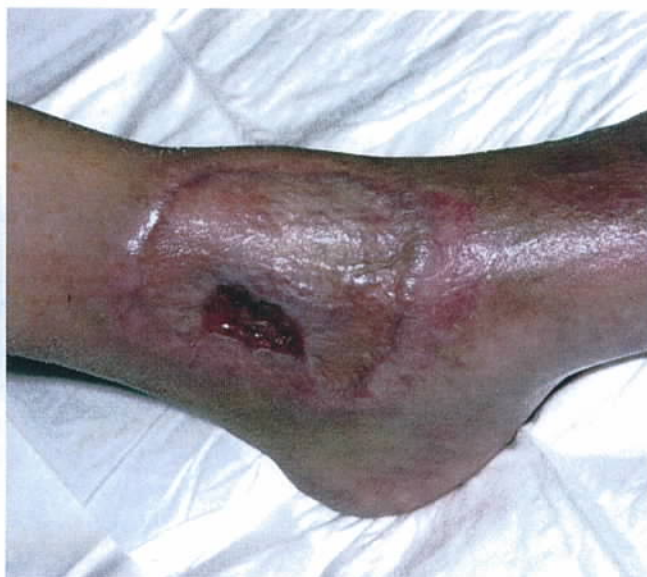

11-05-2005